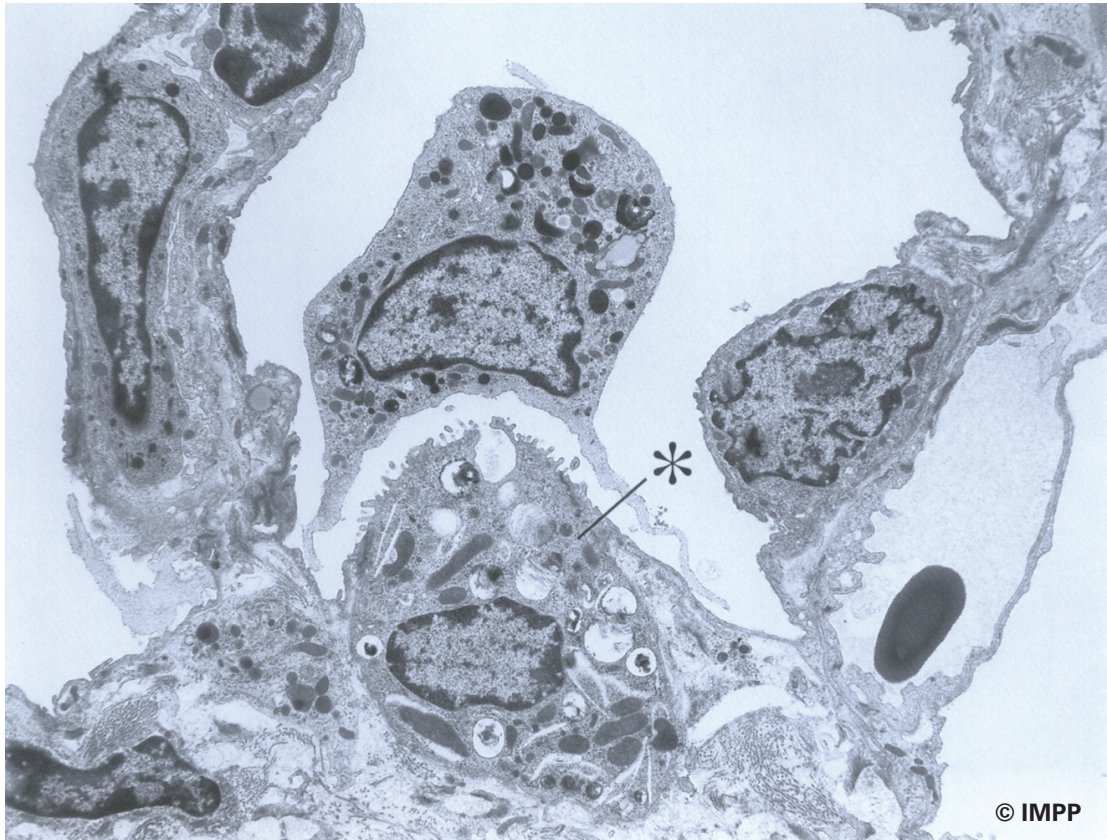




Rechts ist eine Kapillare mit Erythrozyt zu sehen. Die markierte Zelle ist ein Pneumozyt Typ II = eine surfactantbildende Zelle.