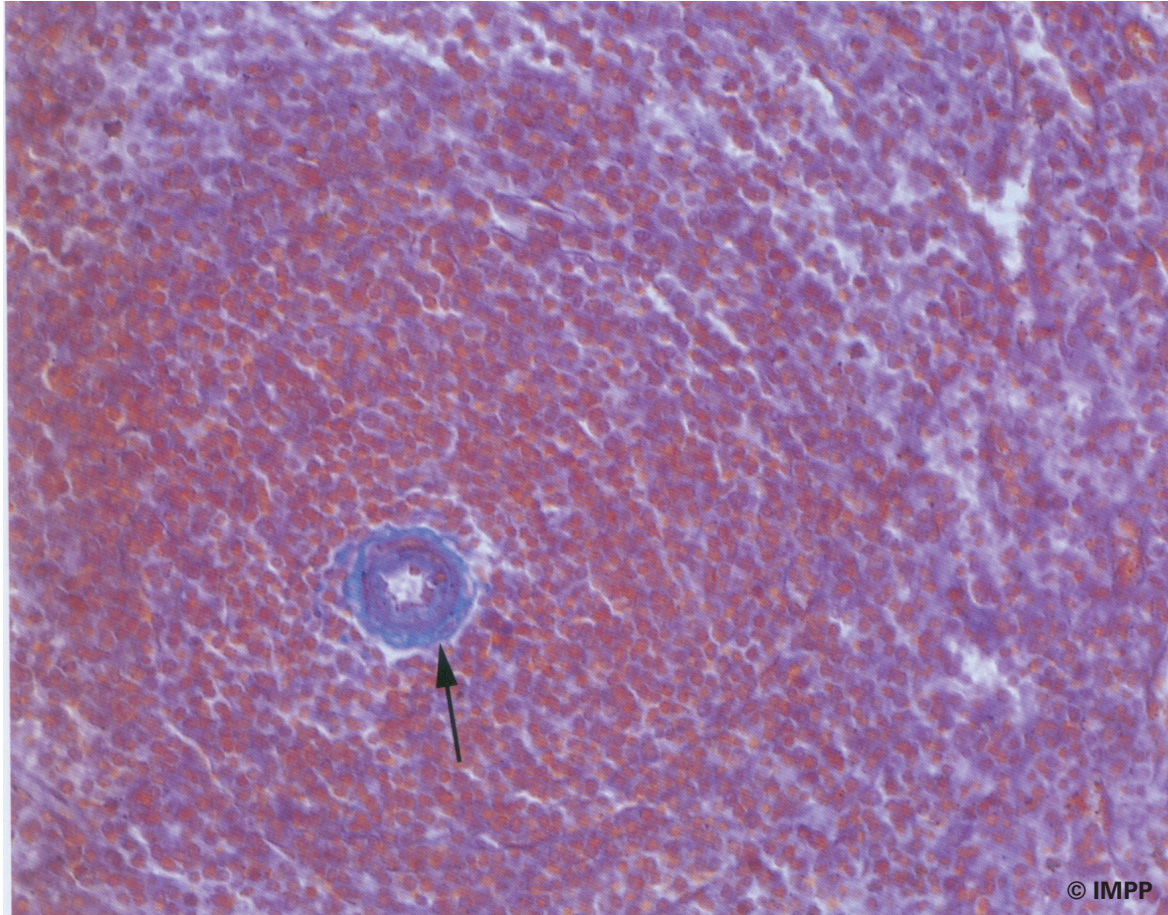




Lymphknotengewebe mit markiertem Blutgefäß. Aufgrund des kubischen Epithels handelt es sich um eine hochendotheliale Venole.