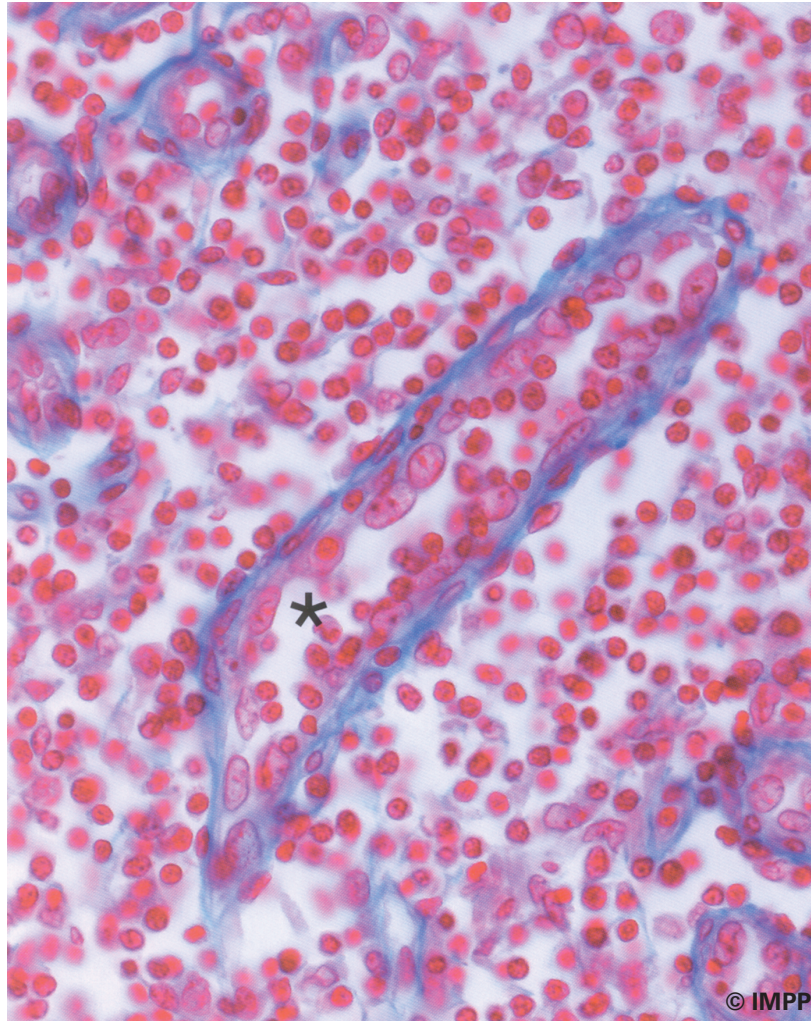




Bei dem markierten Gefäß handelt es sich um eine hochendotheliale Venole, durch deren Wand rezirkulierende Lymphozyten in das umgebende Gewebe eindringen.