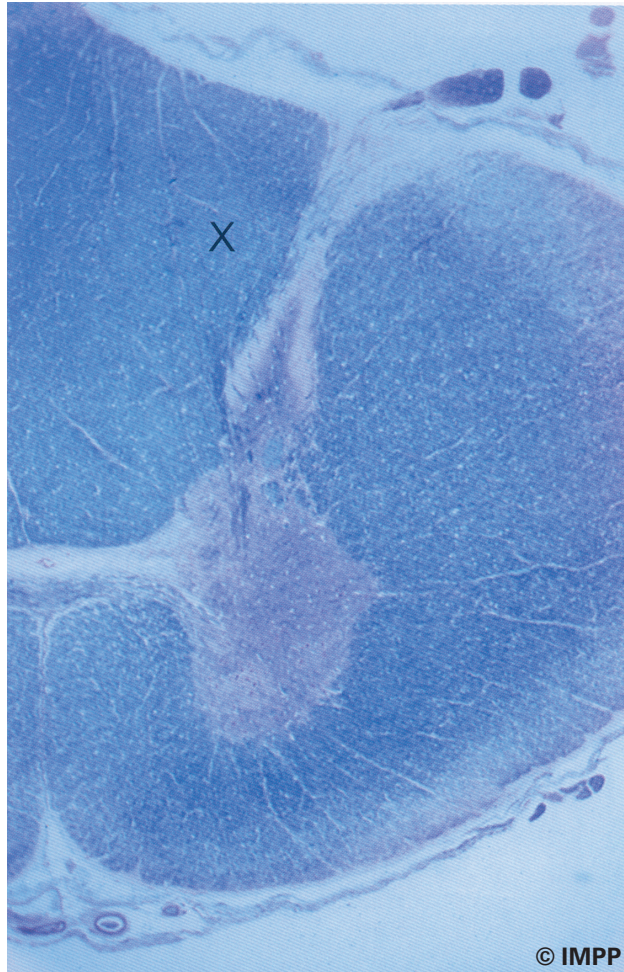




Die Nervenzellkörper der Axone, die in dem mit X bezeichneten Strang (Fasciculus cuneatus) verlaufen, liegen vorwiegend in den Spinalganglien.