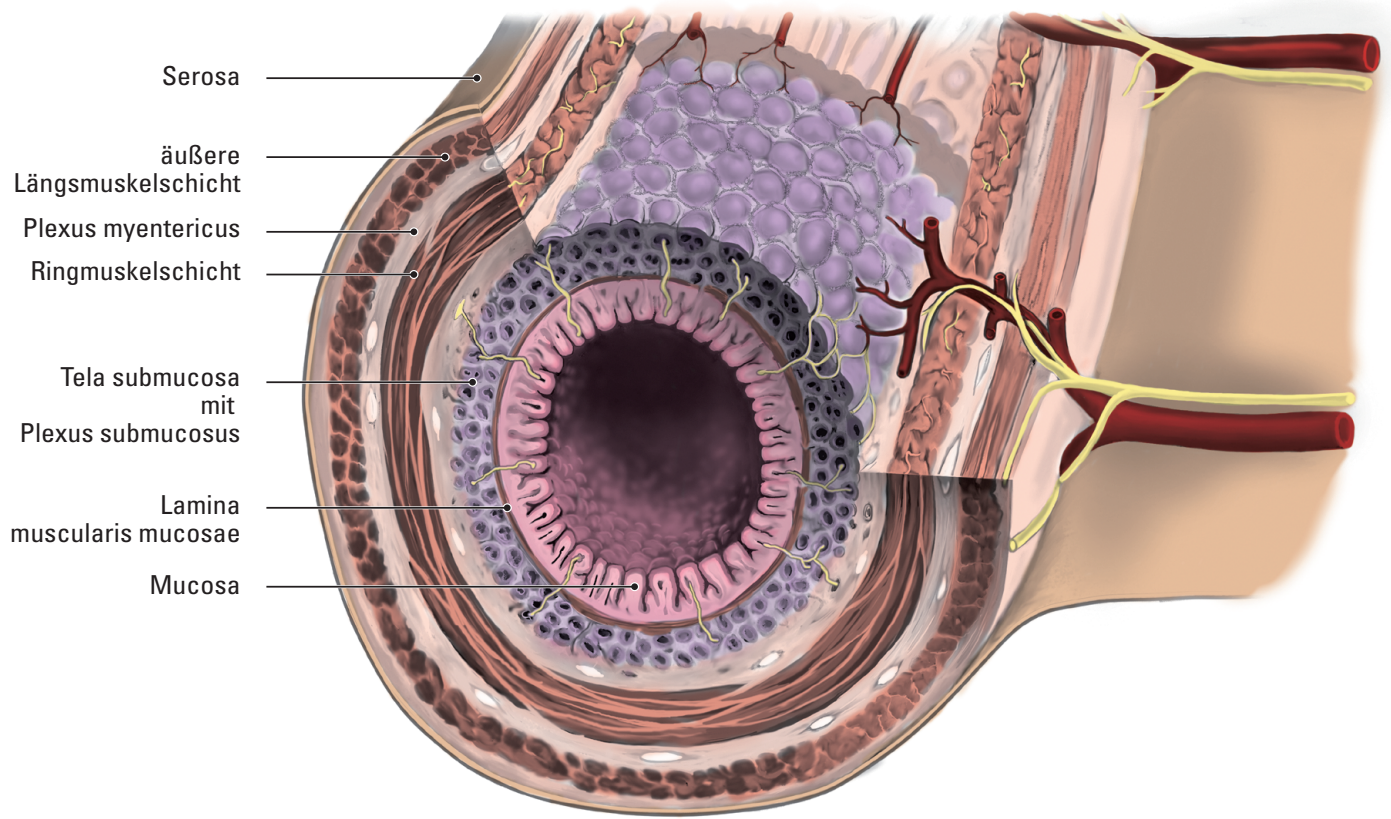




Von innen nach außen folgen aufeinander:

- Tela mucosa (Mucosa) mit
 - Lamina epithelialis mucosae,
 - Lamina propria mucosae und
 - Lamina muscularis mucosae (folgt im Verlauf dem Epithel!)
- Tela submucosa mit submukösen Drüsen
- Tunica muscularis mit einer inneren zirkulären und einer äußeren longitudinalen Schicht
- Tunica adventitia (Serosa)
 - in diesem Bindegewebsraum verlaufen Blut- und Lymphgefäße
 - dient als Verschiebespalt und
 - ist in Darmabschnitten mit Mesenterium nur schwach ausgeprägt.