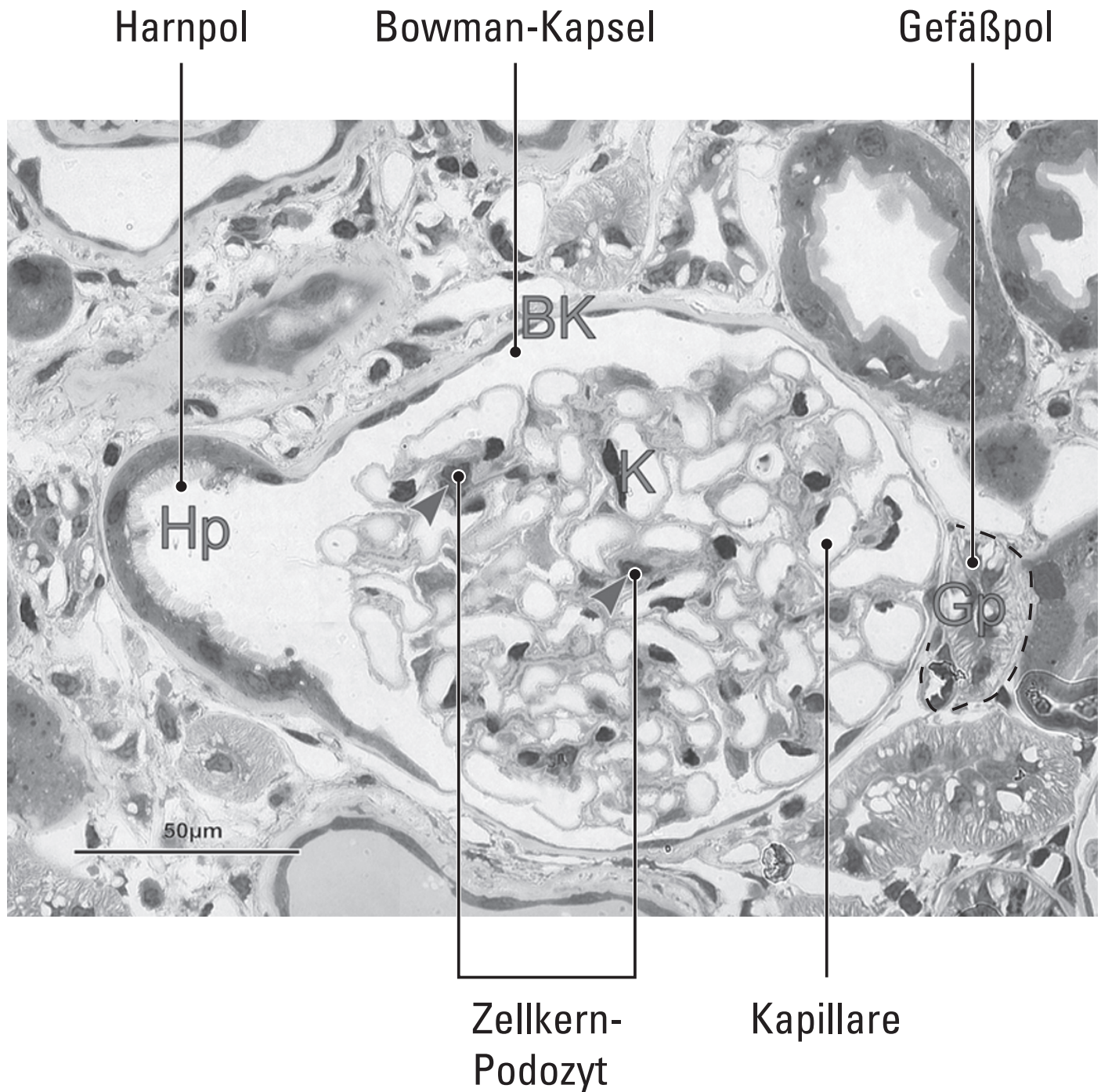




(Mit freundlicher Genehmigung von Johannes Kacza, Lehrstuhl für Histologie und Embryologie des Veterinär-Anatomischen Instituts der Universität Leipzig.)