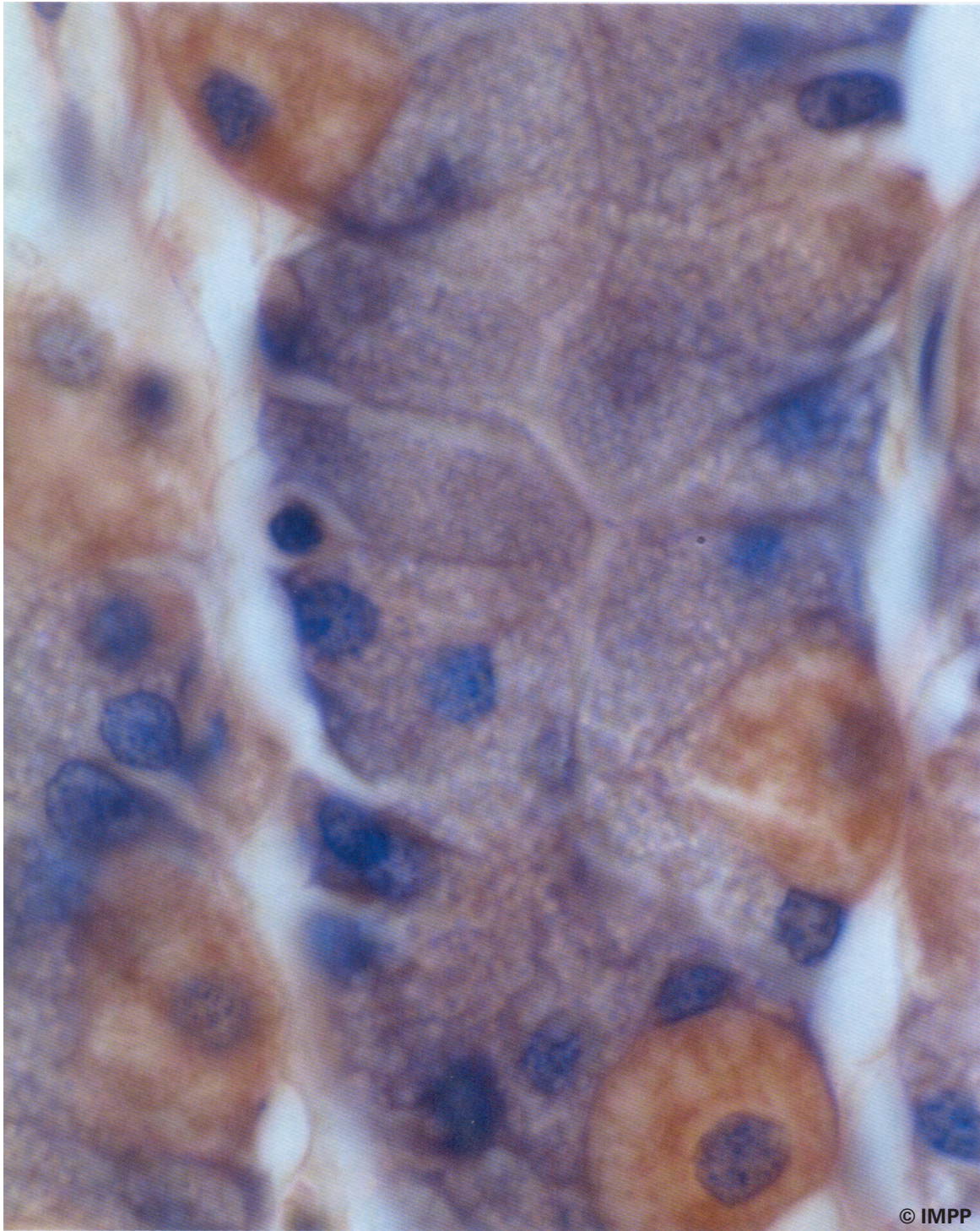




Deutlich sichtbar sind die Belegzellen (= Parietalzellen) des Magens. Sie sind eosinophil, weil sie viele Mitochondrien enthalten. Sie imponieren typischer Weise als große Zellen mit „Spiegelei“-artigem Aussehen.