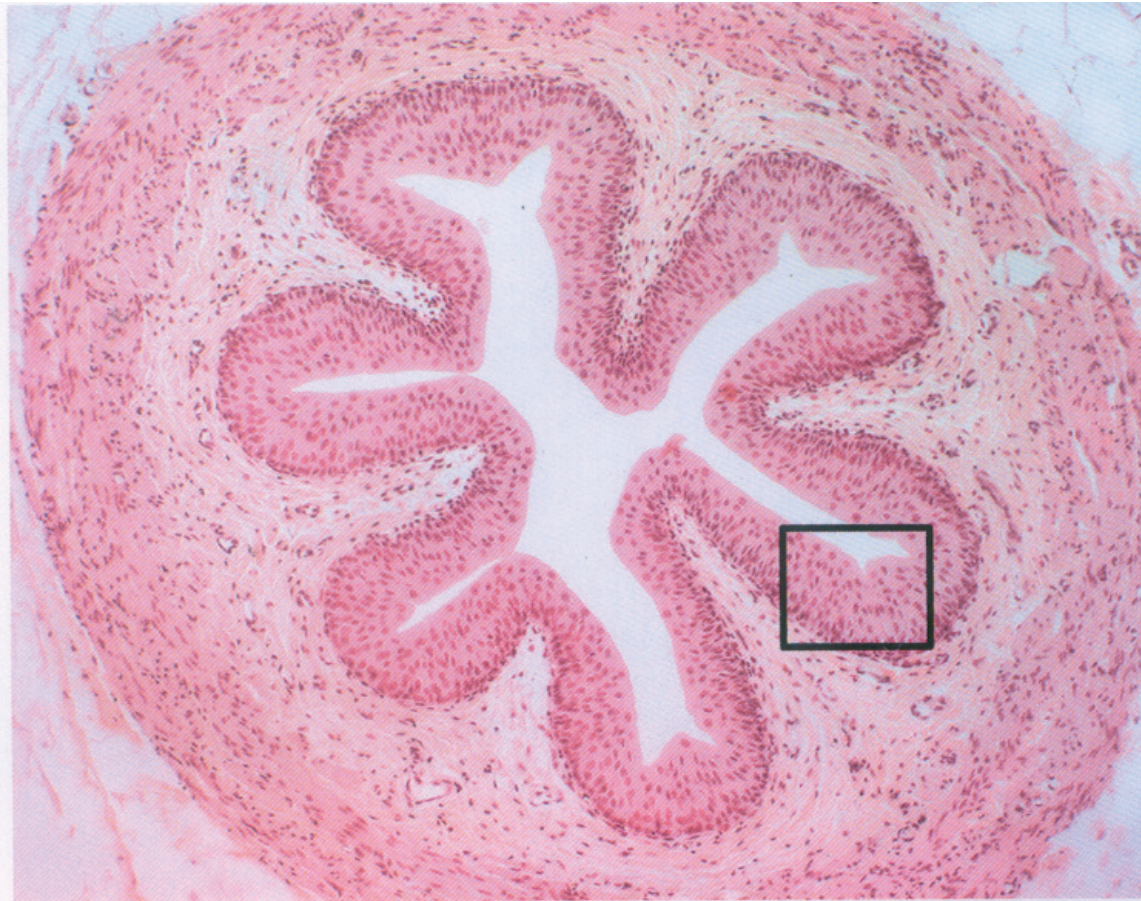
Querschnitt durch
den Ureter



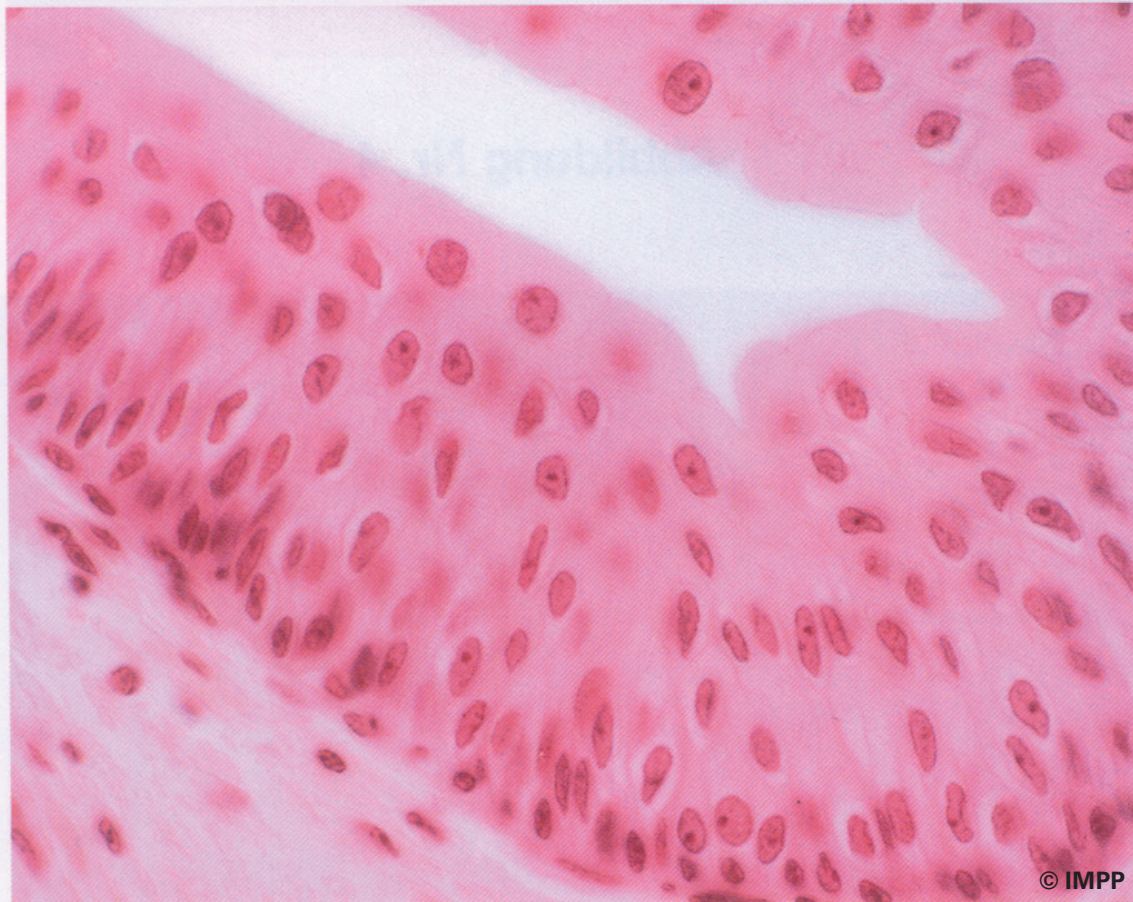

Urothel mit deutlich
zu sehender Deckzell-
schicht („Umbrella-
cells“) und Crusta

HI3-IMPP11-1

© IMPP