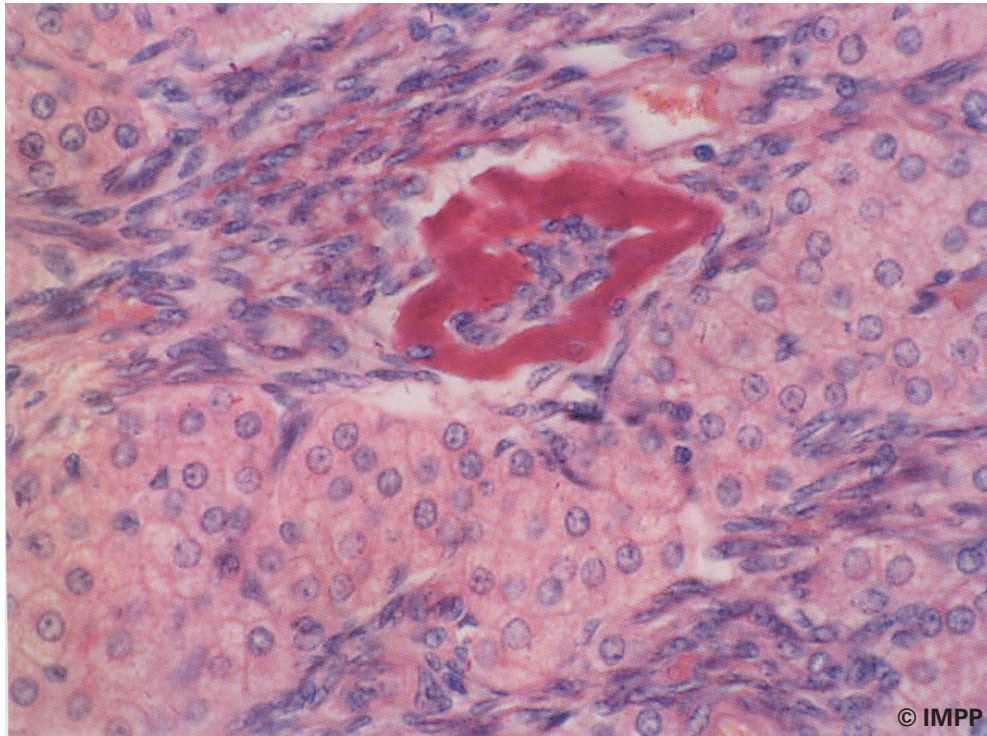




Die rote Struktur ist der bindegewebige Rest eines Sekundär- oder Tertiärfollikels, eingelagert in ovarielles Gewebe.