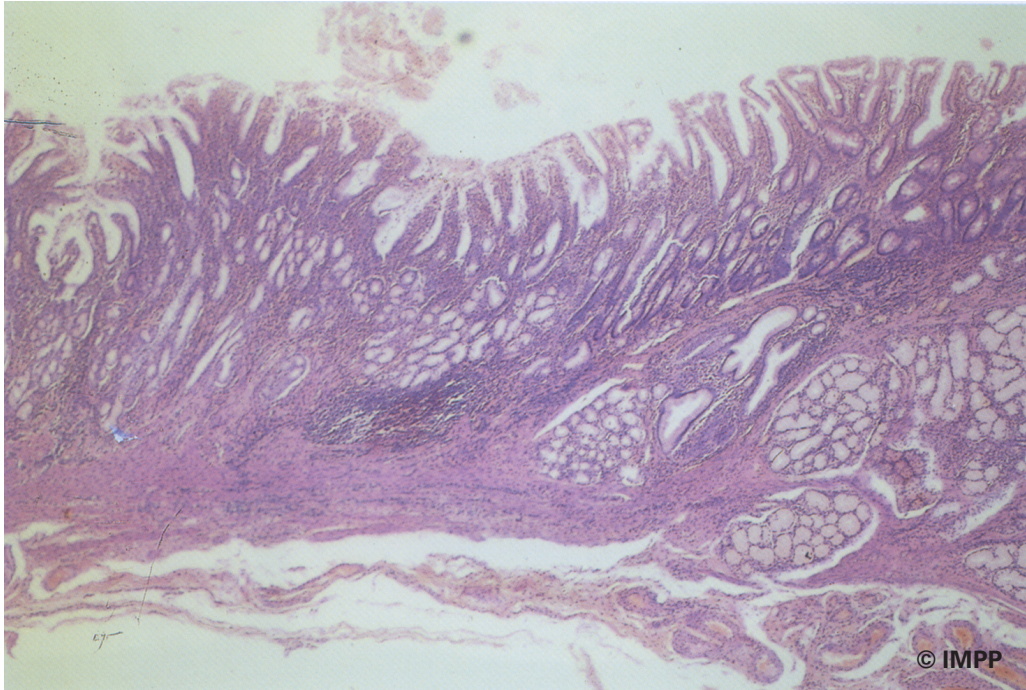




Zu sehen ist der Übergang zwischen Magen und Duodenum, der an den angeschnittenen Brunnerdrüsen zu erkennen ist.