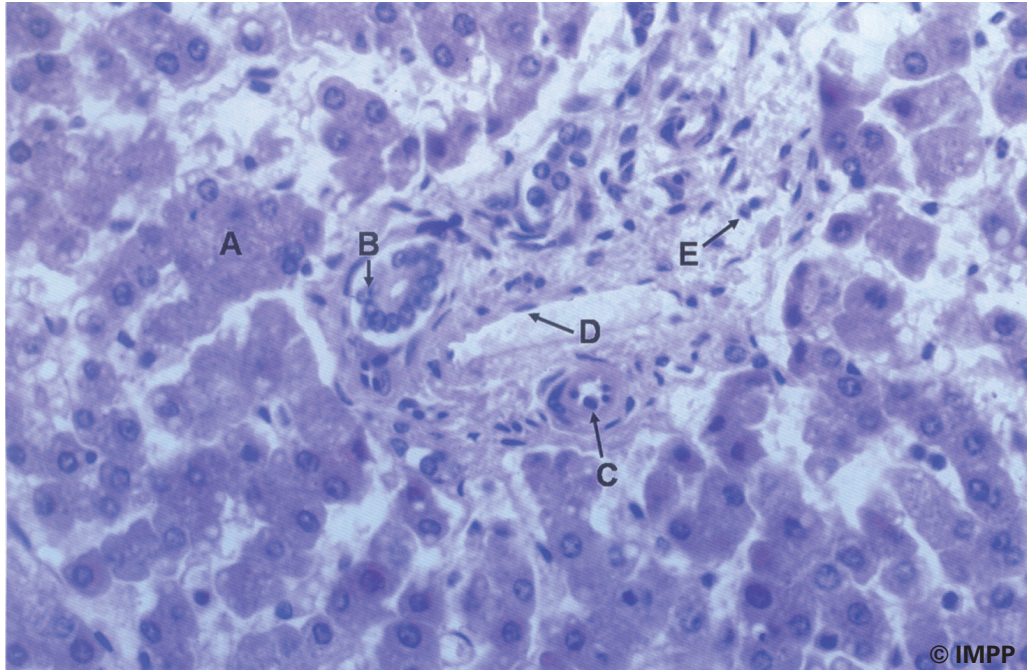




Zu sehen sind die Pfortadervene (D), ein Gallengang (B) und die Arteria hepatica (C). (A) kennzeichnet eine Leberzelle, (E) einen ansässigen Lymphozyten.