



Typisches Bild einer Scapula alata bei Schädigung des N. thoracicus longus: dadurch fällt die Innervation des M. serratus ant. aus, der die Scapula am Rumpf fixiert. Gut zu sehen ist der vergrößerte Abstand zwischen Margo medialis und Wirbelsäule auf der pathologischen Seite.

IMPP-Bild 3: Scapula alata

www.medi-learn.de/skrbild039

© IMPP

- A: M. trapezius
- B: M. deltoideus
- C: Cavitas glenoidalis
- D: M. subscapularis
- E: Tuberculum majus



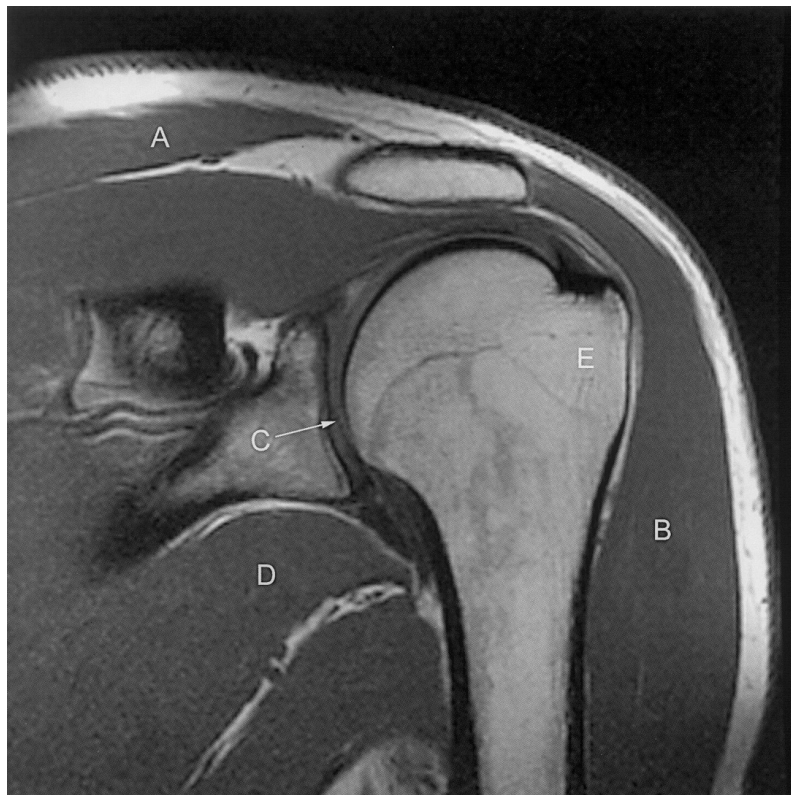

IMPP-Bild 4: MRT der linken Schulter

www.medi-learn.de/skrbild040

© IMPP