

Erratum

Auf S. 22 des Histologieskriptes Band 1 sind uns leider folgende Fehler unterlaufen:

Im Anschluss an Abb. 19: Apokrine Zellen fehlt im Skript die Abb. 19b: Holokrine Zellen.

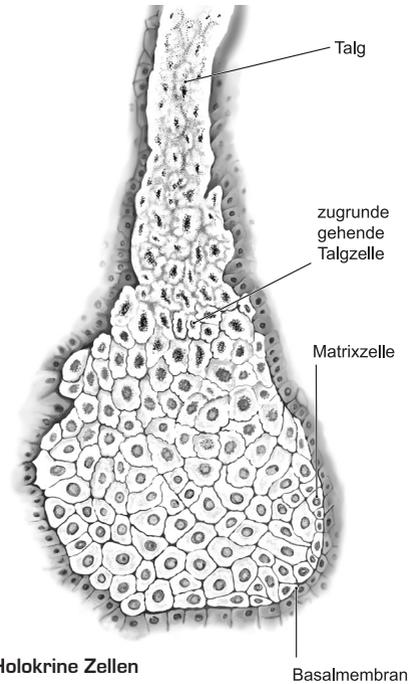

Abb. 19b: Holokrine Zellen

Erst darauf folgt Abb. 20, die eine (merokrine) **seröse Drüse** zeigt.



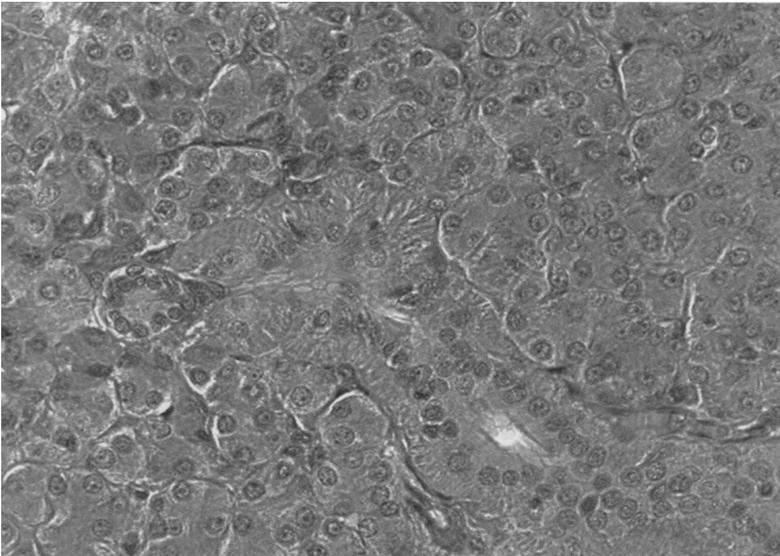

Rein seröse Drüse (runde Zellkerne im basalen Drittel) bitte beachten: Von der Bildmitte schlängelt sich ein Ausführungsgang nach rechts unten. Dort kann man eine basale Streifung erkennen, hervorgerufen durch aneinandergereihte Mitochondrien (s. a. Abb. 9, S.13).

Abb. 20: Seröse Drüse