

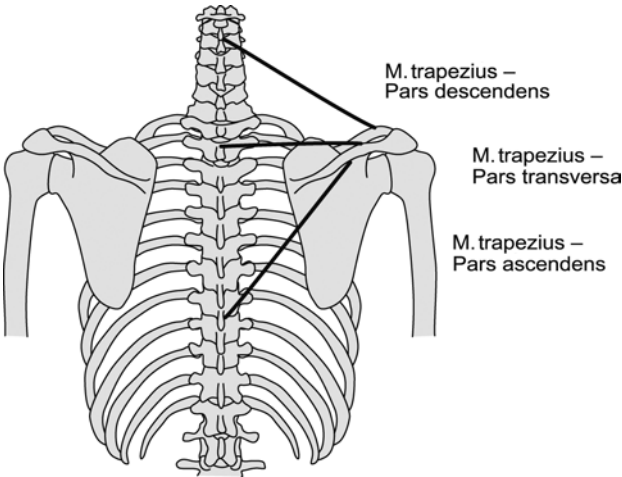


Abb. 15: M. trapezius

Muskel	Ursprung	Ansatz	Innervation	Funktion
M. pectoralis major	• Rippenbogen • Clavicula • Sternum	Crista tuberculi majoris	N. pectoralis med. und lat.	• Adduktion • Innenrotation • Anteversion • Inspiration bei aufgestellten Armen (= Kutschersitz)
M. latissimus dorsi	• Dornfortsätze LWS • Os sacrum • Crista iliaca	Crista tuberculi minoris (zieht durch die Achsel)	N. thoracodorsalis	• Adduktion • Innenrotation • Retroversion (= „Hinternabputzer- oder Fracktaschenmuskel“)

Tabelle 11: Überblick Verbindungen vom Rumpf zum Humerus

MERKE:
Der M. latissimus dorsi hat - wie auch der ihn innervierende Nervus thoracodorsalis - die Vokabel „dorsal“ im Namen!

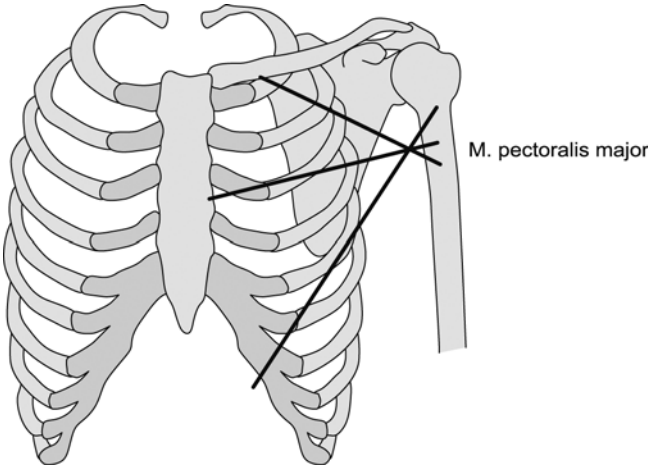

Abb. 16: M. pectoralis major