

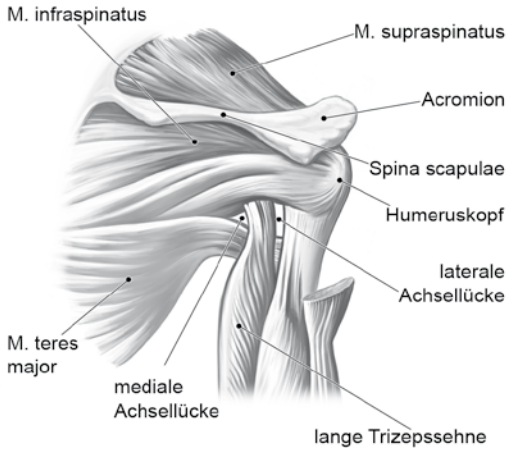


Abb. 22: Achsellücken

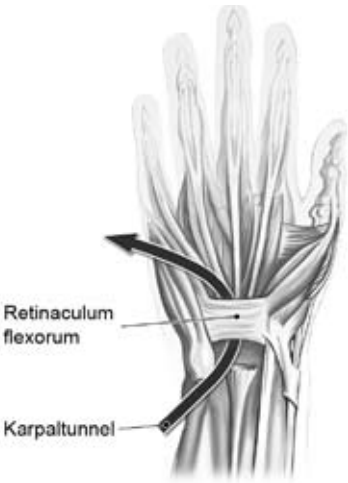

Abb. 23: Karpaltunnel 1

2.4.2 Canalis carpi (= Karpaltunnel)

Der Karpaltunnel wird auf Grund des **Karpaltunnelsyndroms** sehr oft gefragt. Beim Karpaltunnelsyndrom wird der **N. medianus im Karpaltunnel eingeengt**. Dadurch kann er seine distal des Karpaltunnels liegenden sensiblen und motorischen Funktionen einbüßen. Die Klinik besteht dann aus nächtlichen Schmerzen oder **Parästhesien (= Missempfindungen) der Beugeseiten der ersten drei Finger** und Paresen der vom N. medianus innervierten Muskulatur der Hand = **M. abductor pollicis** und **M. opponens pollicis**, wodurch es zu einer **Daumenballenatrophie** kommt.

Begrenzung	Durchtritt
Handwurzelknochen Retinaculum flexorum	Sehnen der langen Fingerbeuger N. medianus

Tabelle 18: Karpaltunnel

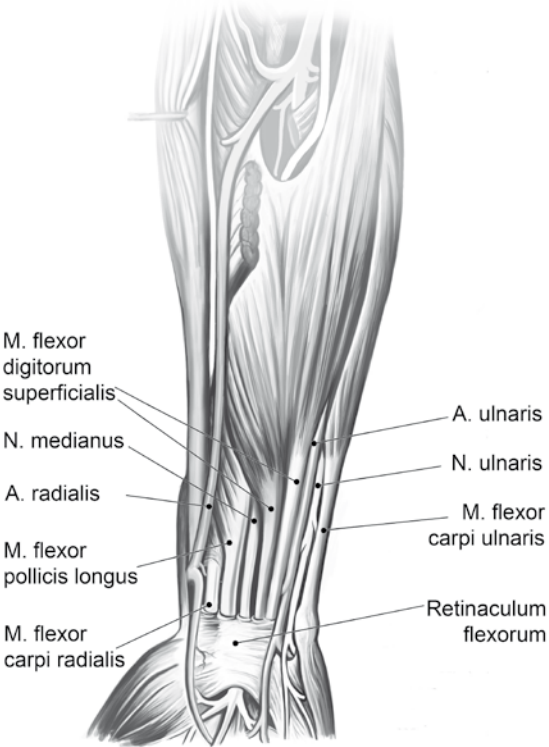

Abb. 24: Karpaltunnel 2