Skriptenreihe

Band Anatomie 1 / Abbildung 13b



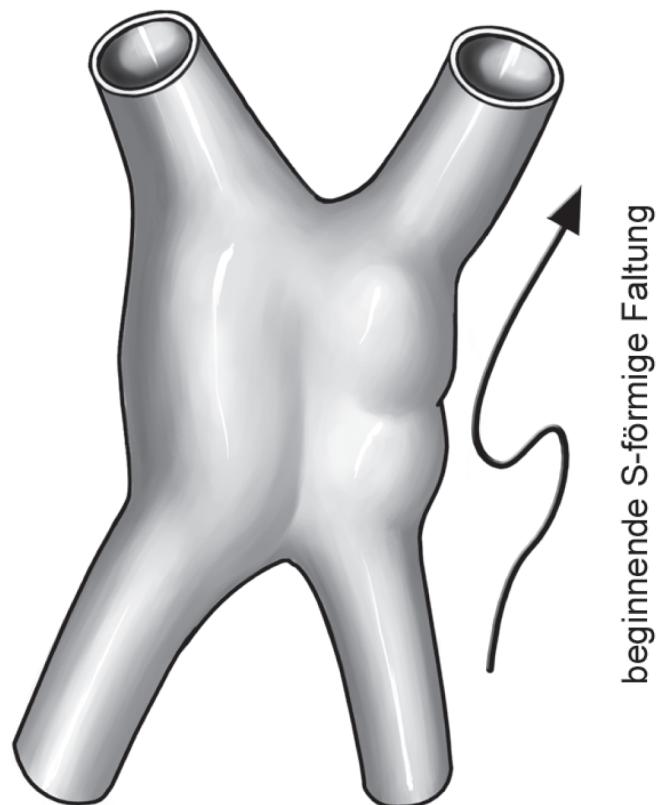

verschmolzene ventrale Aorten
= Herzschlauch
(bereits Eigenfrequenz)

© MEDI-LEARN