Skriptenreihe

Band Anatomie 1 / Abbildung 6d



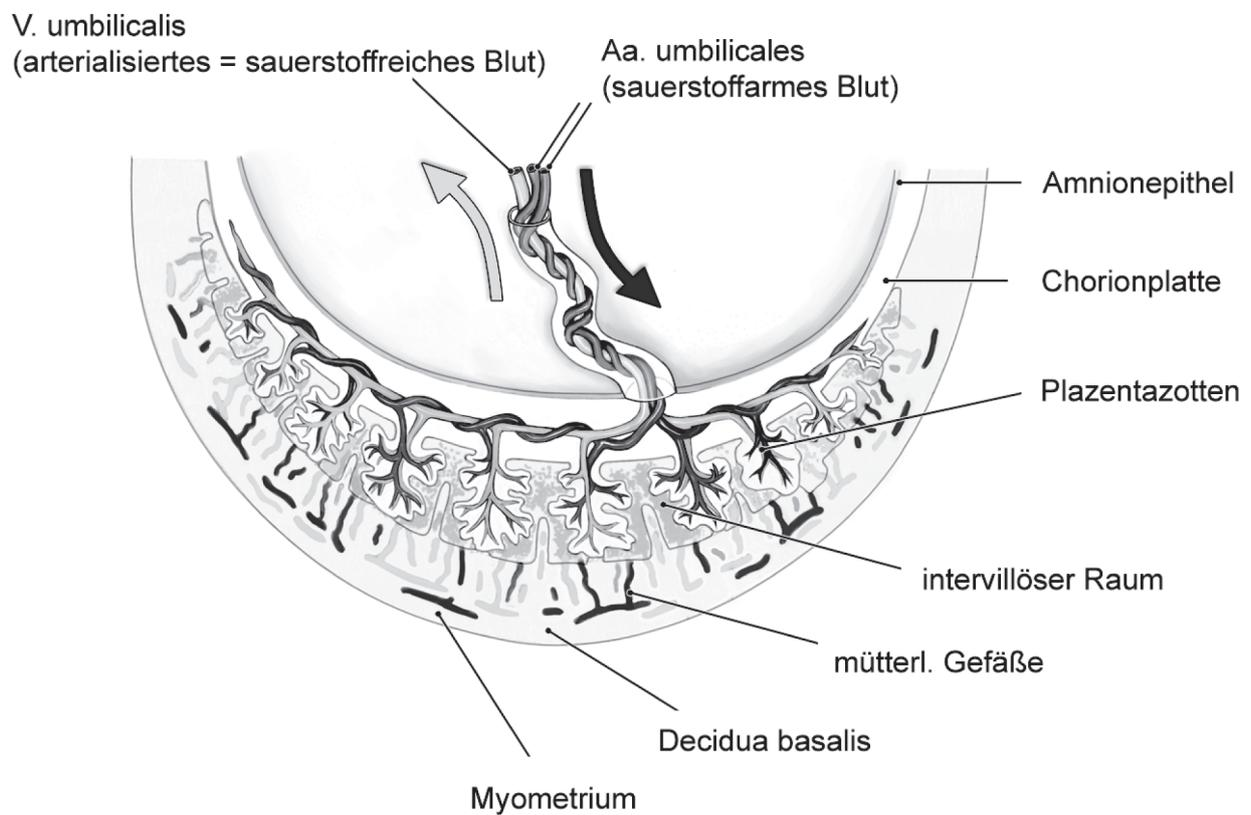

© MEDI-LEARN

Querschnitt durch eine reife Plazenta