Skriptenreihe

Band Anatomie 4 / Abbildung 11

M. sternohyoideus



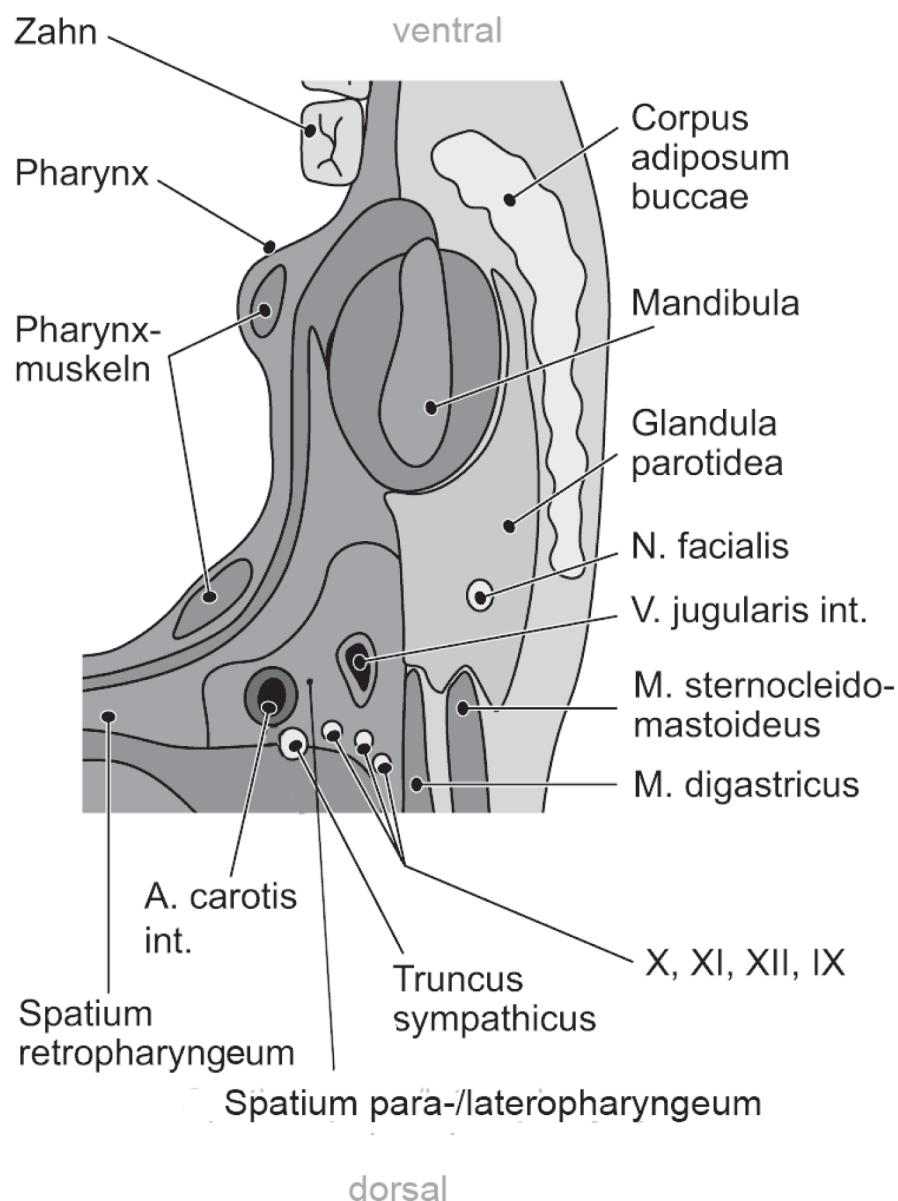

Spatium para-,lateropharyngeum, Blick von kranial