Skriptenreihe

Band Anatomie 6 / Abbildung 19



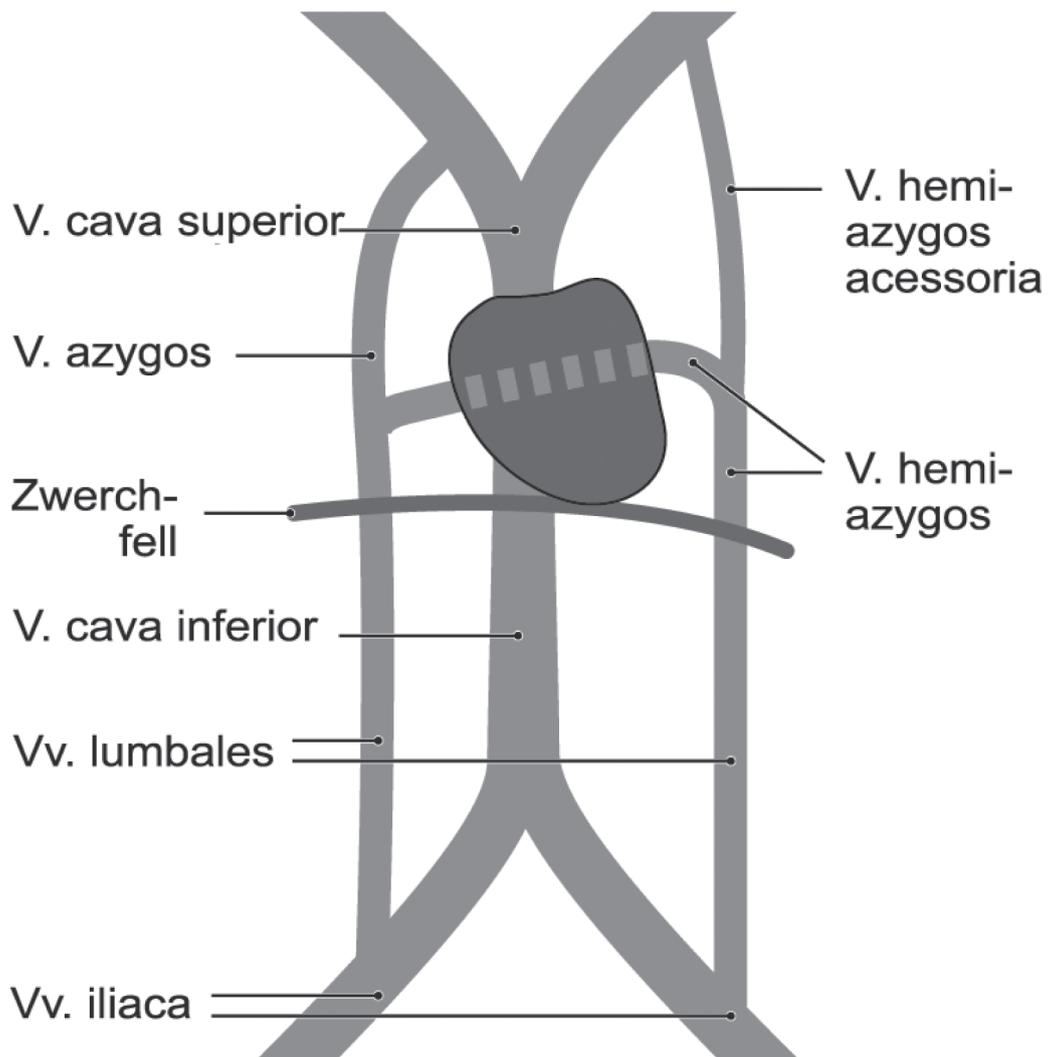

© MEDI-LEARN

Verlauf von V azygos und V hemiazzygos