Skriptenreihe

Band Histologie 1 / Abbildung 12



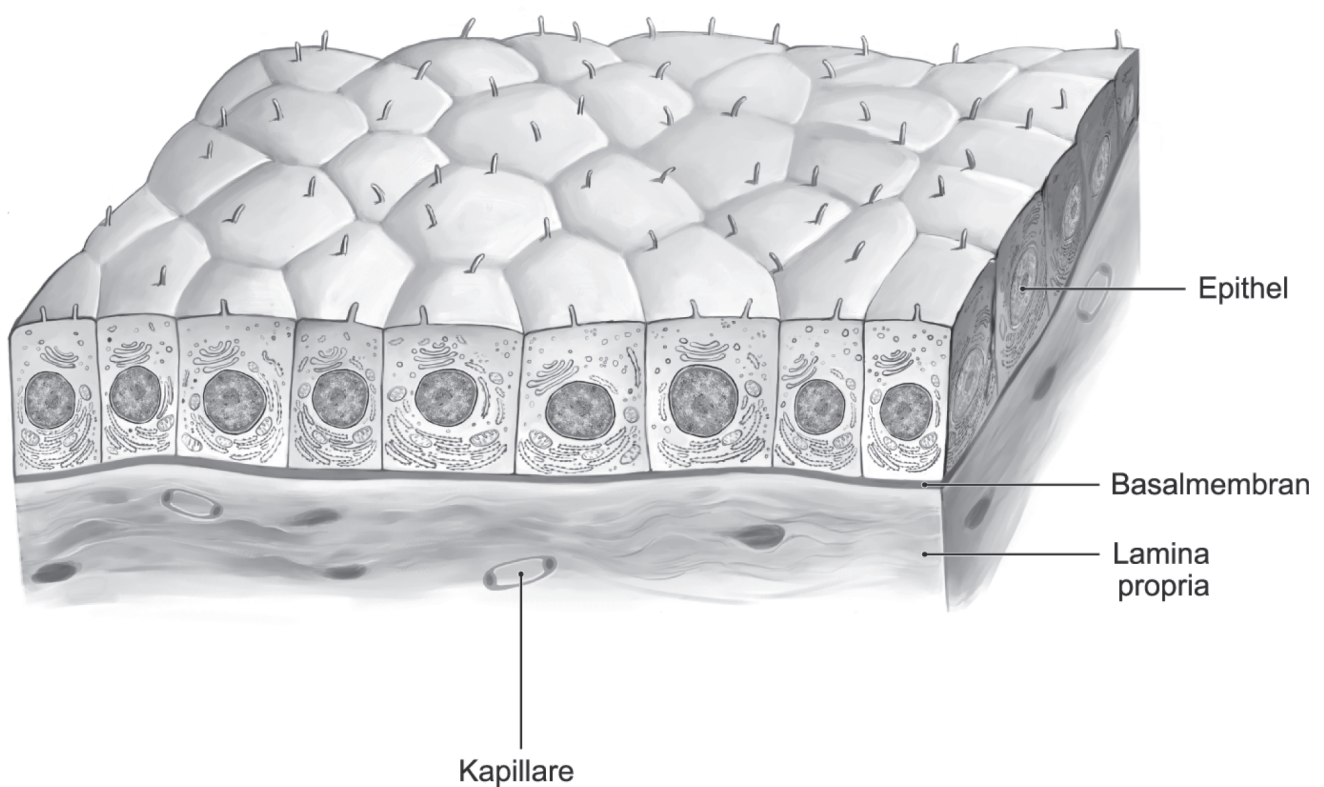

© MEDI-LEARN

Einschichtig isoprismatisches Epithel