Skriptenreihe

Band Histologie 1 / Abbildung 16a



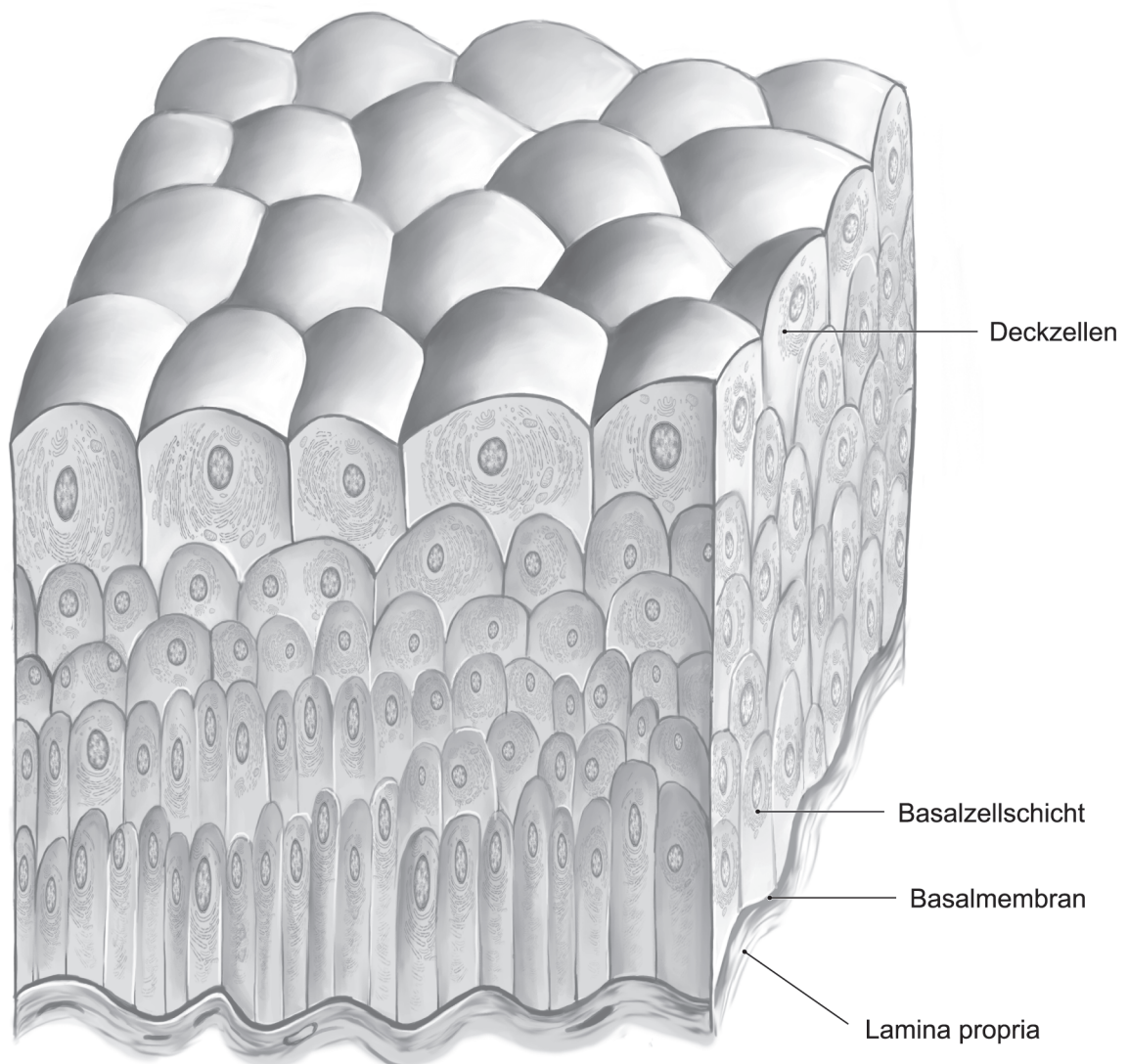

© MEDI-LEARN

Übergangsepithel im entspannten Zustand