Skriptenreihe

Band Histologie 1 / Abbildung 16b



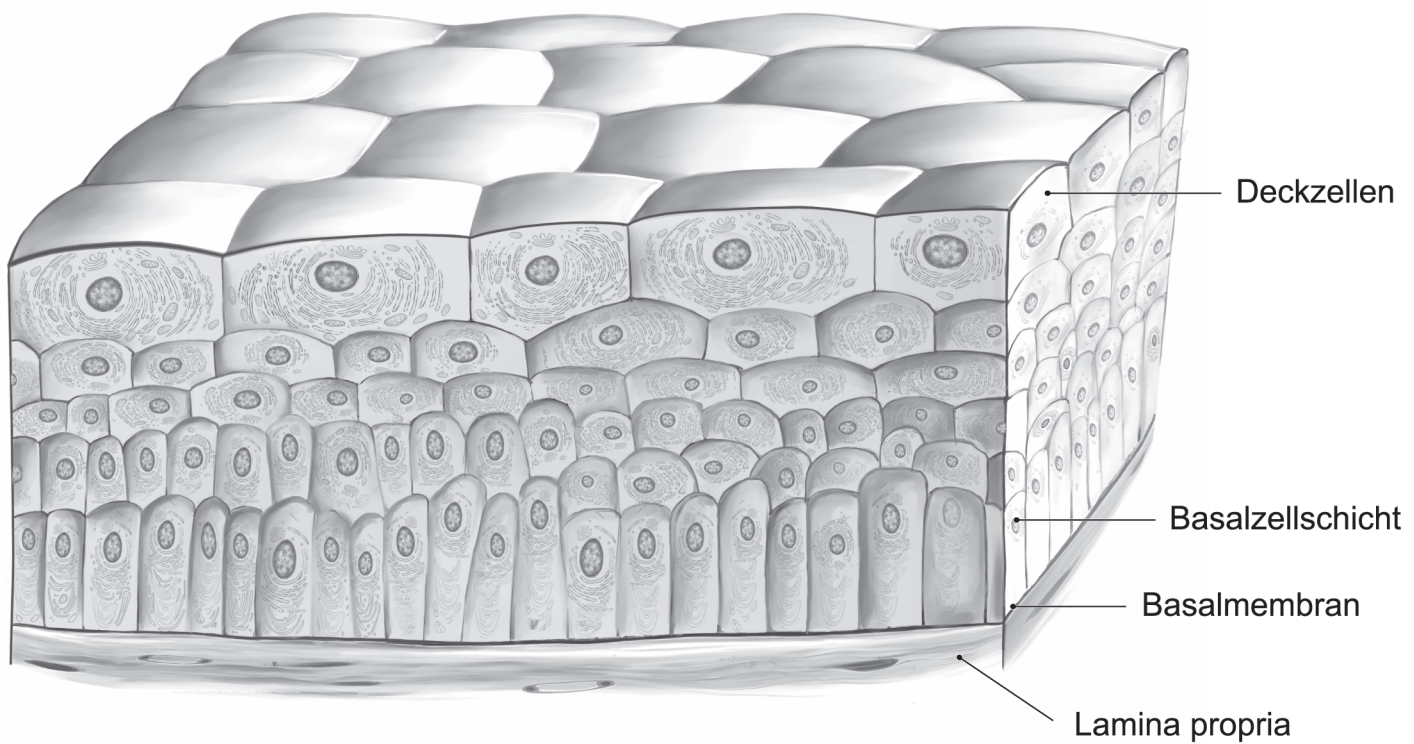

© MEDI-LEARN

Übergangsepithel im gedehnten Zustand