Skriptenreihe

Band Histologie 1 / Abbildung 22



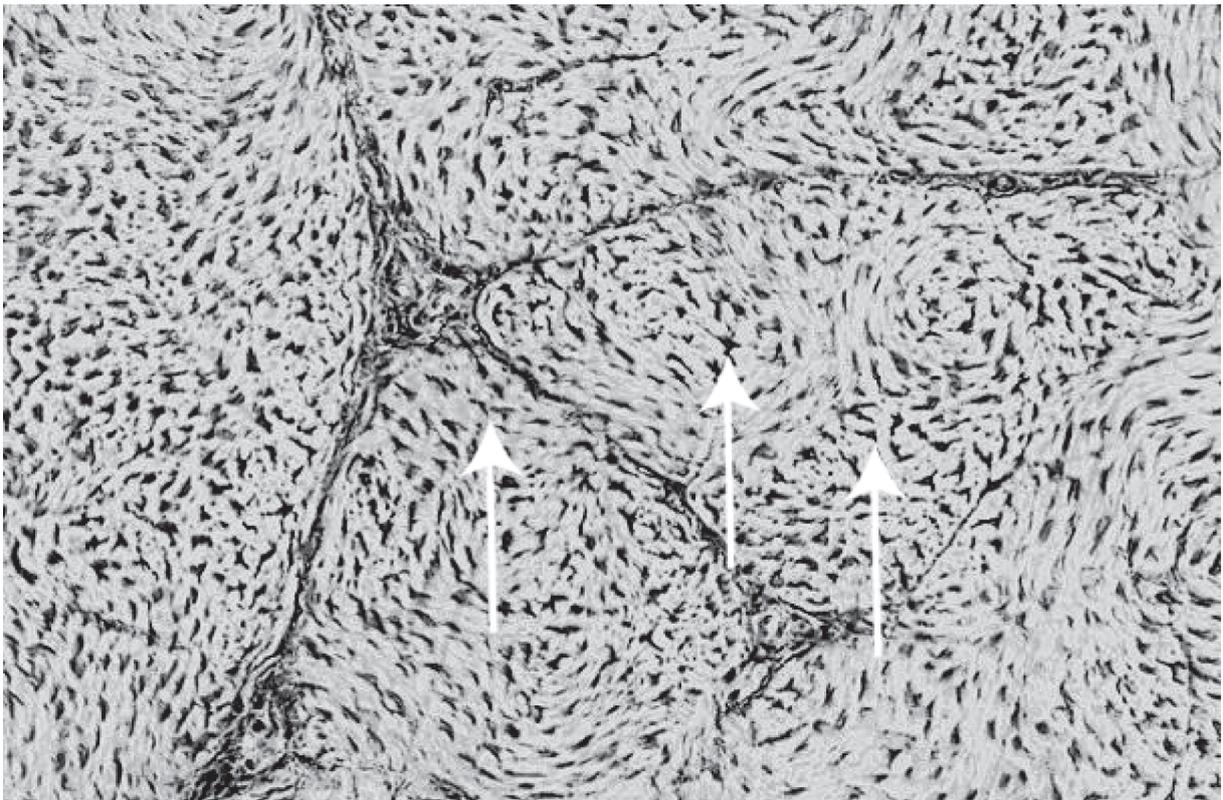

© MEDI-LEARN

Sehne im Querschnitt, besonders gut sichtbar sind die Flügelzellen