Skriptenreihe

Band Histologie 1 / Abbildung 6



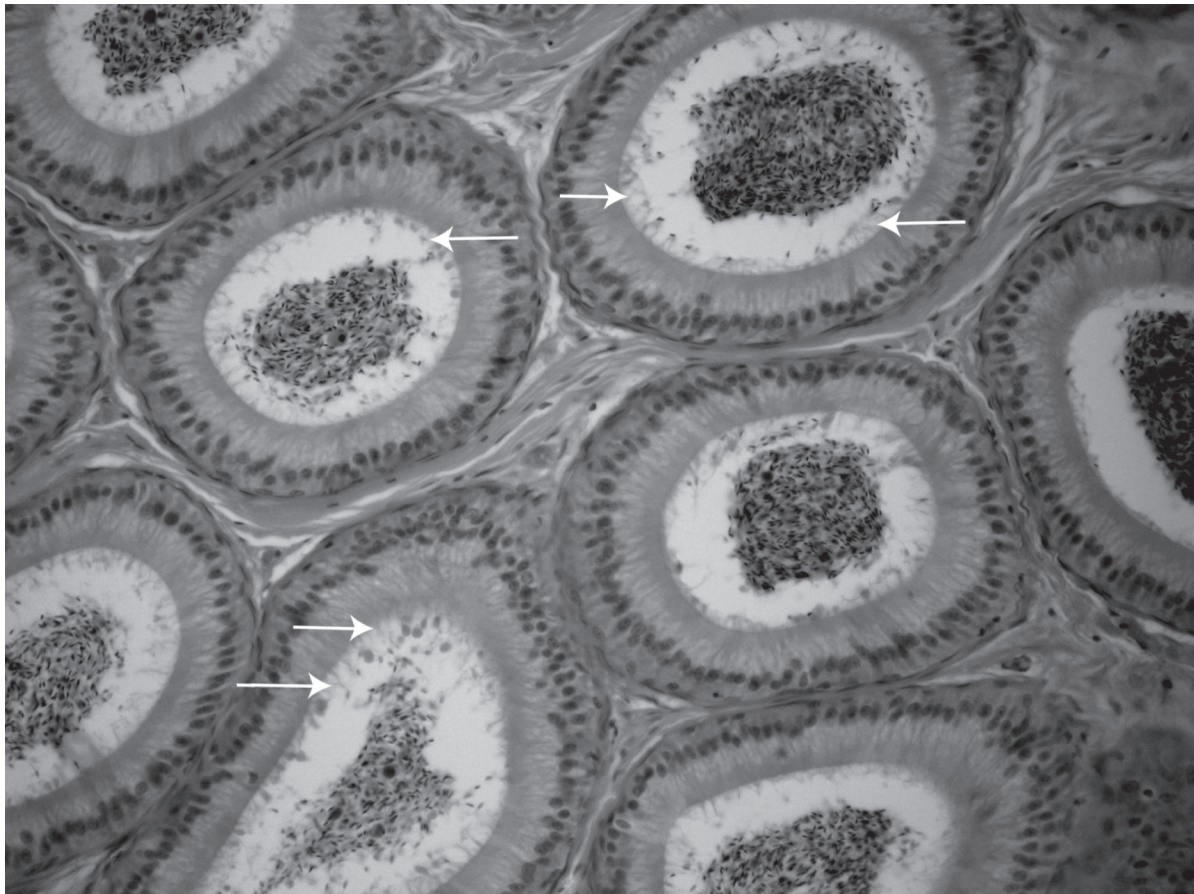

© MEDI-LEARN

Stereozilien auf Nebenhodenzellen