Skriptenreihe

Band Histologie 2 / Abbildung 12

Lamina propria

Krypte (viele Becherzellen)



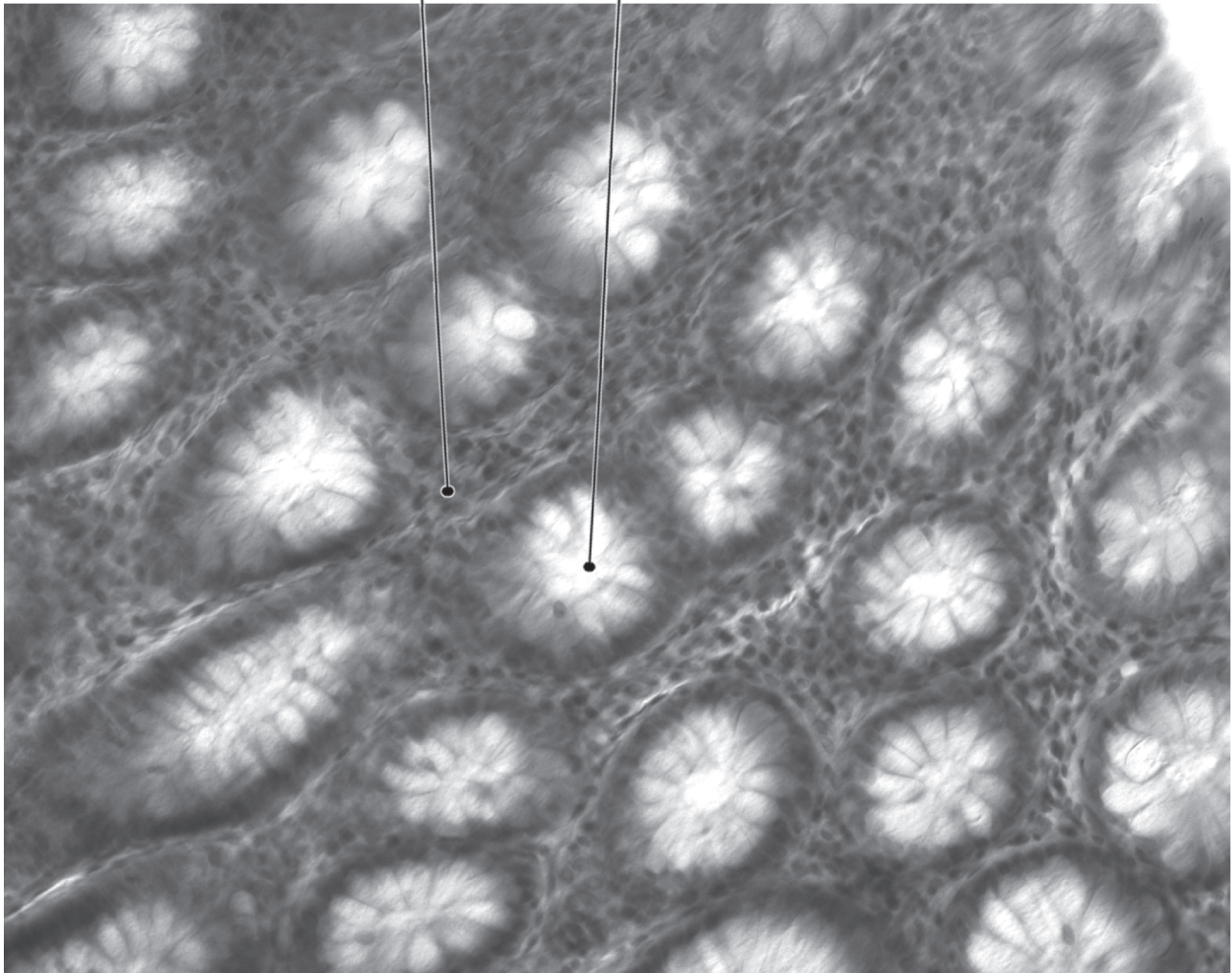

© MEDI-LEARN

Kryptenquerschnitt Colon