Band Histologie 2 / Abbildung 21



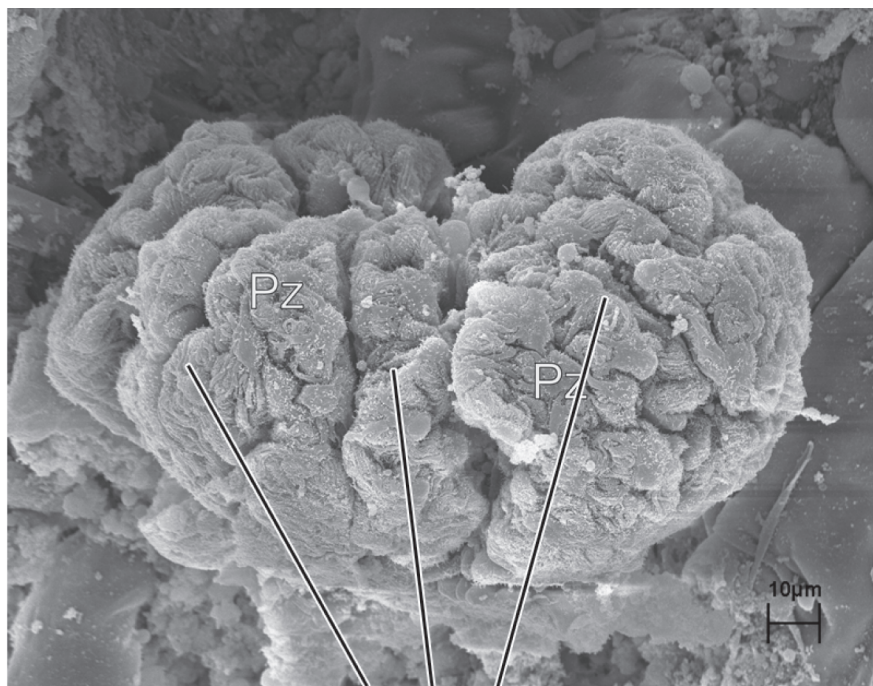

Podozytenfortsätze



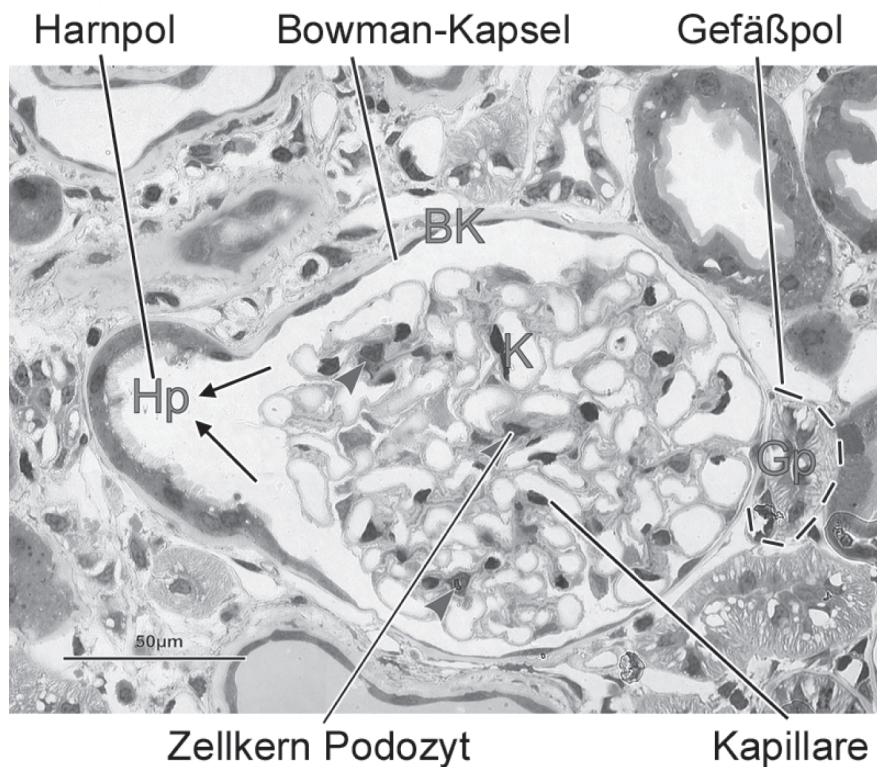

© MEDI-LEARN

Vergleich Glomerulum im EM und in Toluidinblaufärbung
[mit freundlicher Genehmigung von Johannes Kacza, Lehrstuhl für Histologie und Embryologie des Veterinär-Anatomischen Instituts Universität Leipzig]