Skriptenreihe

Band Histologie 2 / Abbildung 35



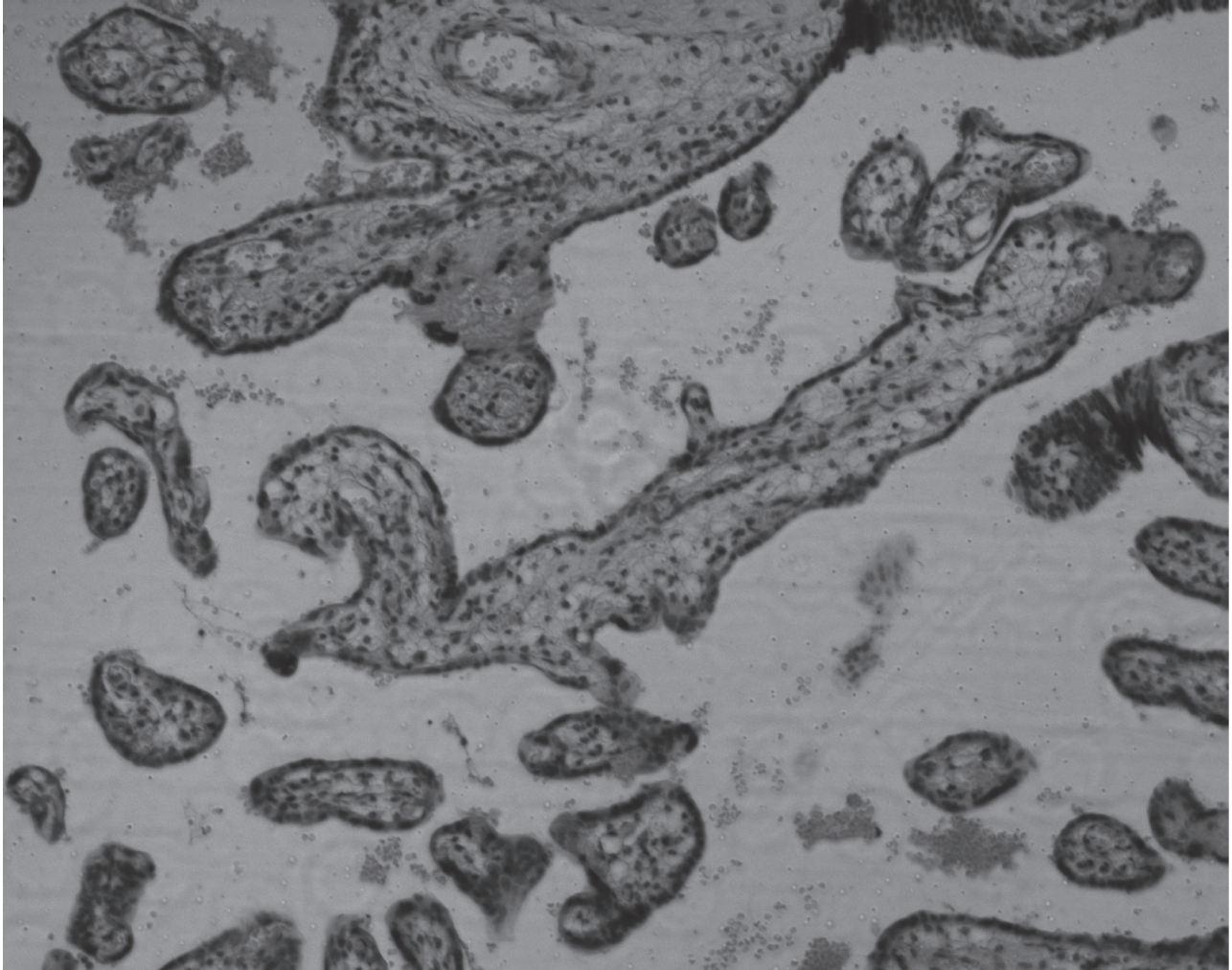

© MEDI-LEARN

Längsschnitt Plazenta Tertiärzotten