Skriptenreihe

Band Histologie 2 / Abbildung 9

Lamina propria (Blutgefäß, freie Zelle)

Enterozyt



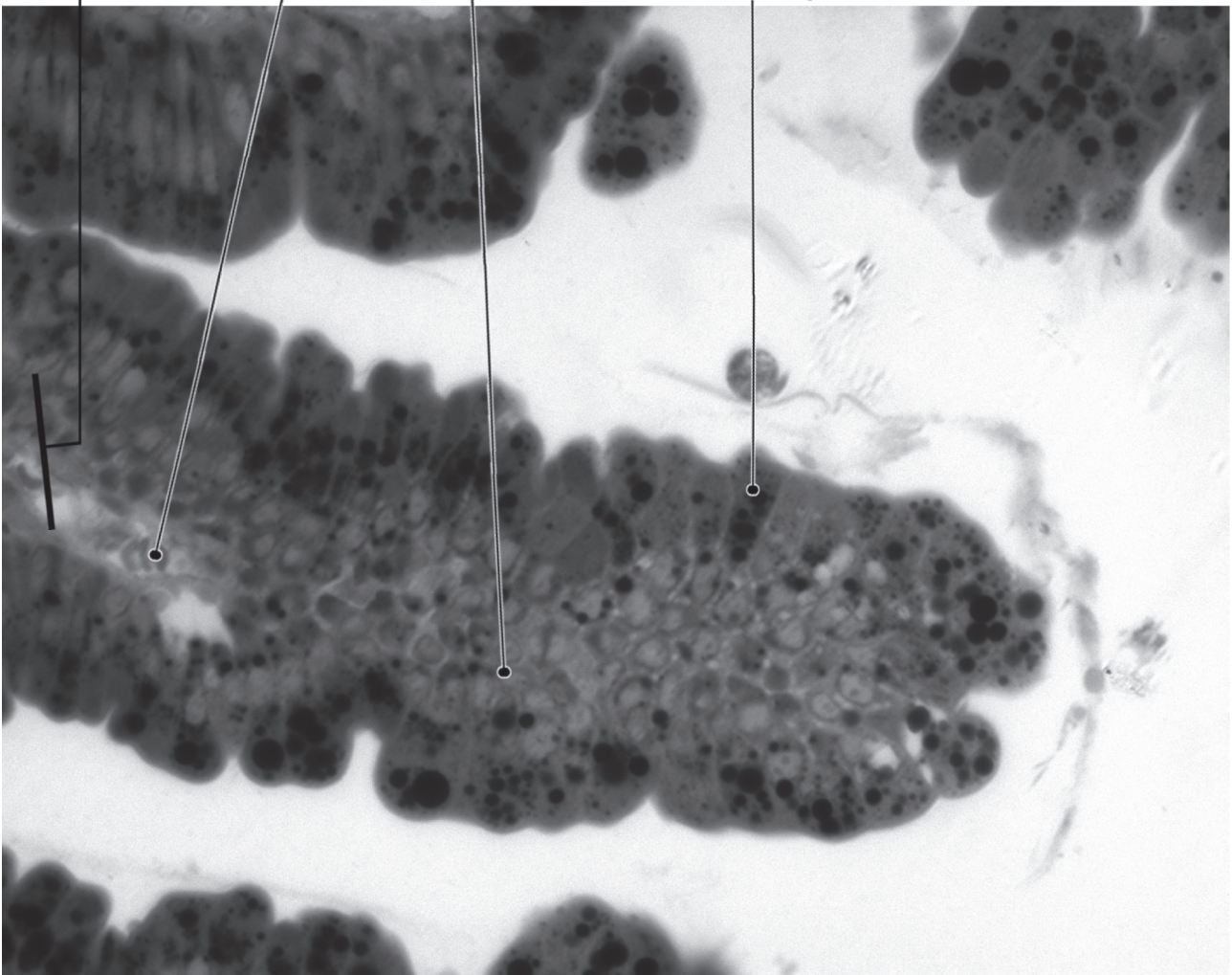

© MEDI-LEARN

Längsschnitt Darmzotten