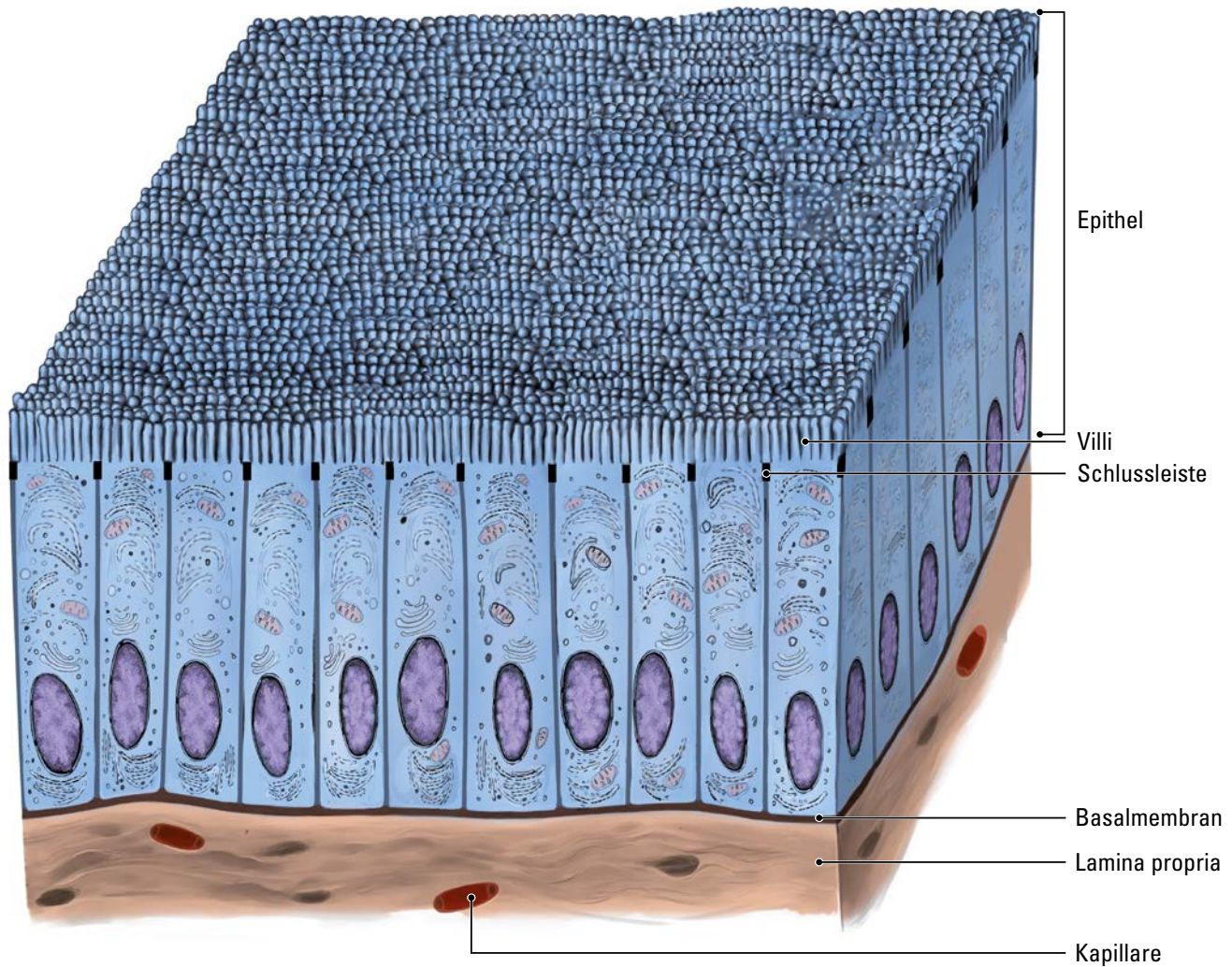




MEDI-LEARN Skript Histologie 1 – Abbildung 14
Einschichtiges hochprismatisches Epithel (vgl. Abb. 6)