Skriptenreihe

Band Histologie 1 / Abbildung 14



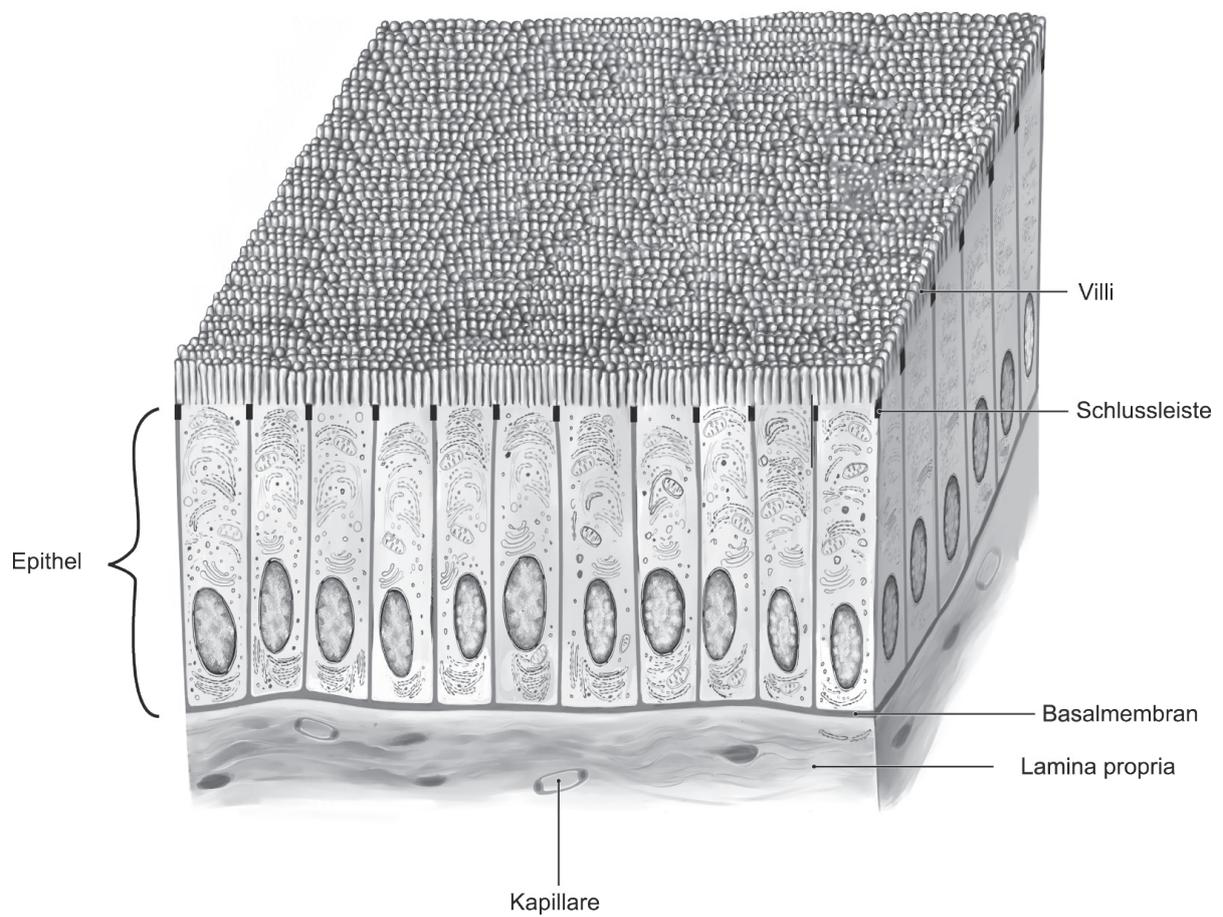

© MEDI-LEARN

Einschichtiges hochprismatisches Epithel