Skriptenreihe

# Band Histologie 1 / Abbildung 17a

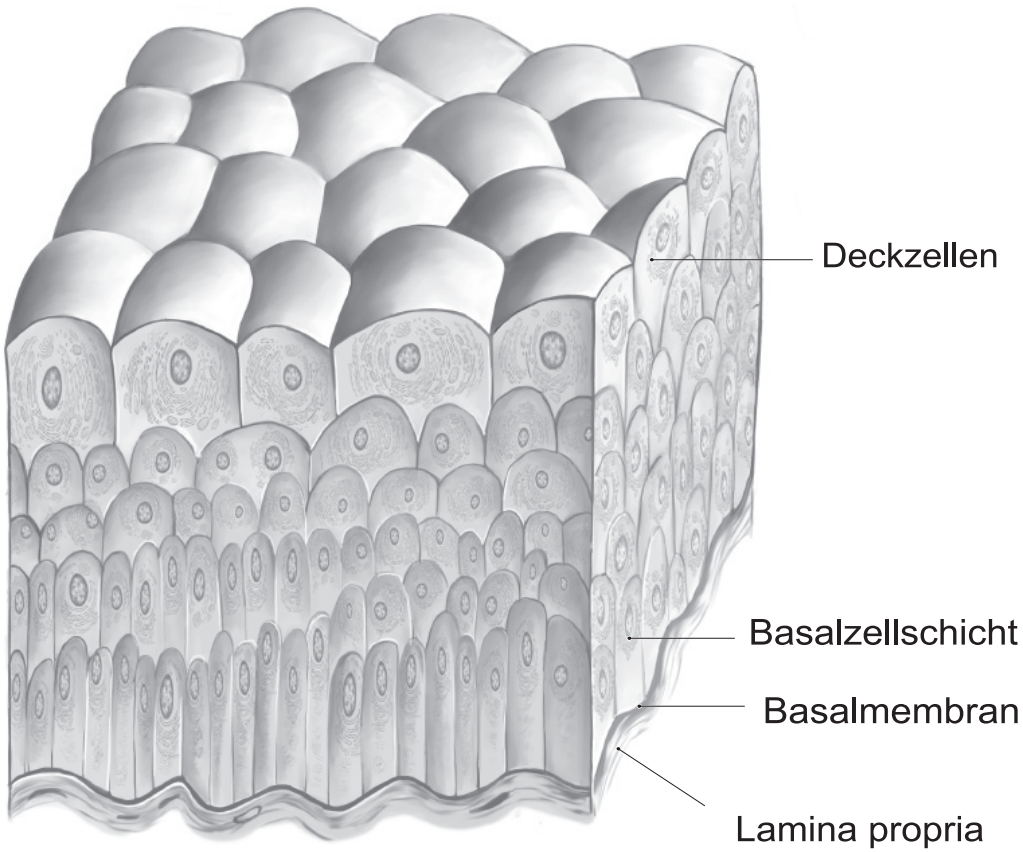


© MEDI-LEARN

Übergangsepithel im entspannten Zustand