Skriptenreihe

# Band Histologie 1 / Abbildung 17b



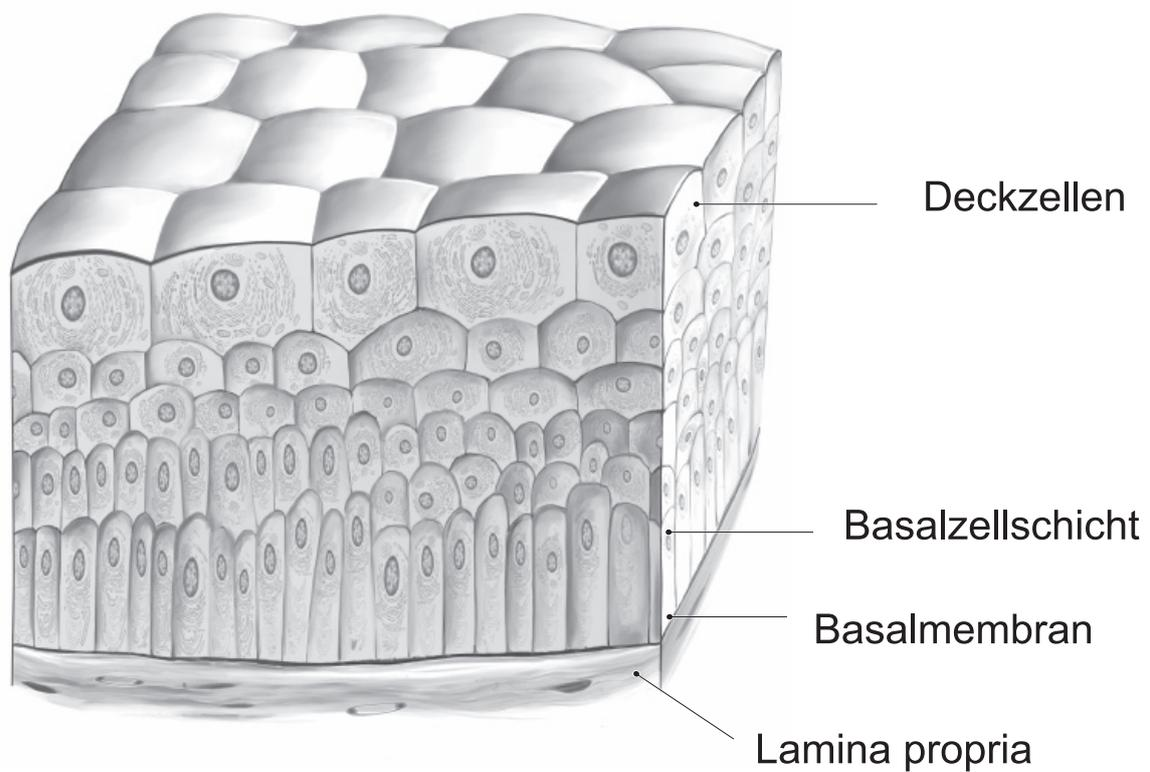

© MEDI-LEARN

---

Übergangsepithel im gedehnten Zustand