Skriptenreihe

Band Histologie 1 / Abbildung 30



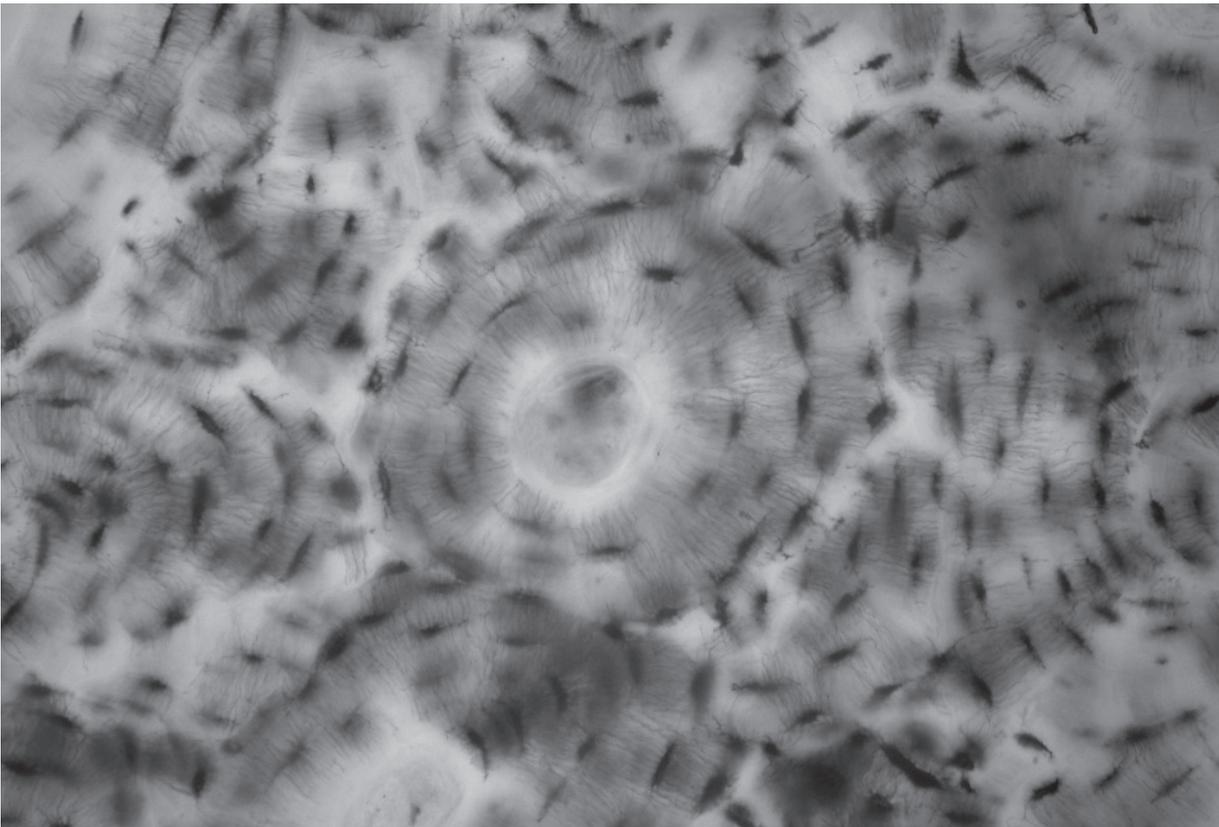

© MEDI-LEARN

Schnitt durch die Substantia compacta. Mittig ist ein Osteon zu sehen mit kreisförmig angeordneten Osteozyten.