Skriptenreihe

Band Histologie 1 / Abbildung 36



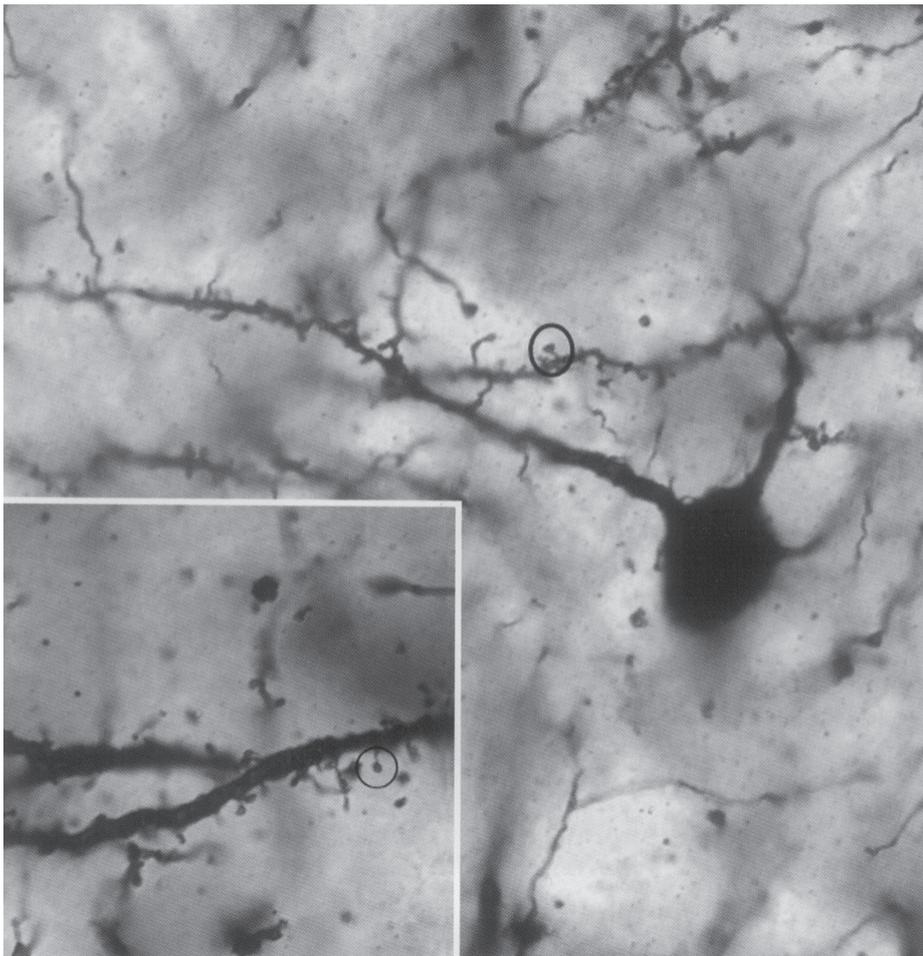

© MEDI-LEARN

Spines an den Dendriten eines Neurons