Skriptenreihe

Band Histologie 1 / Abbildung 40



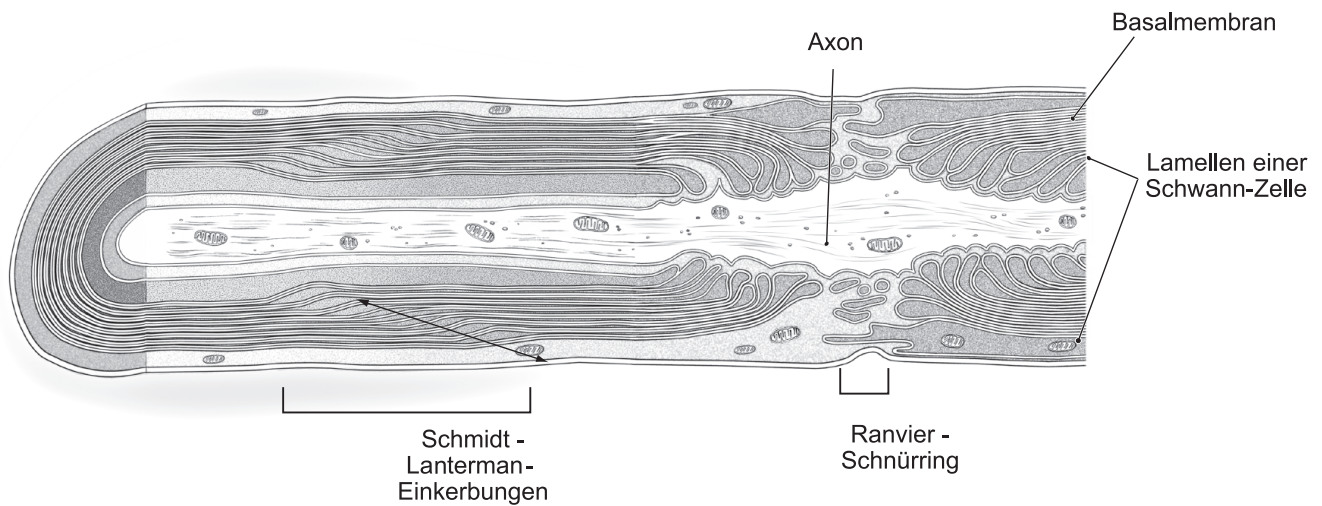

© MEDI-LEARN

Markhaltige periphere Nervenfaser, Längsschnitt