Skriptenreihe

Band Histologie 2 / Abbildung 22



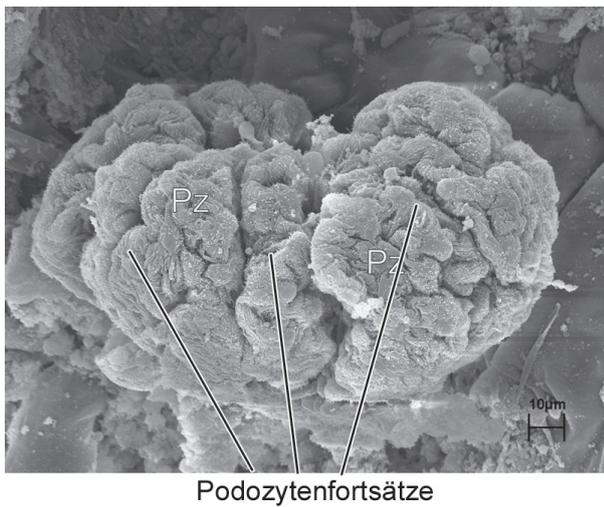

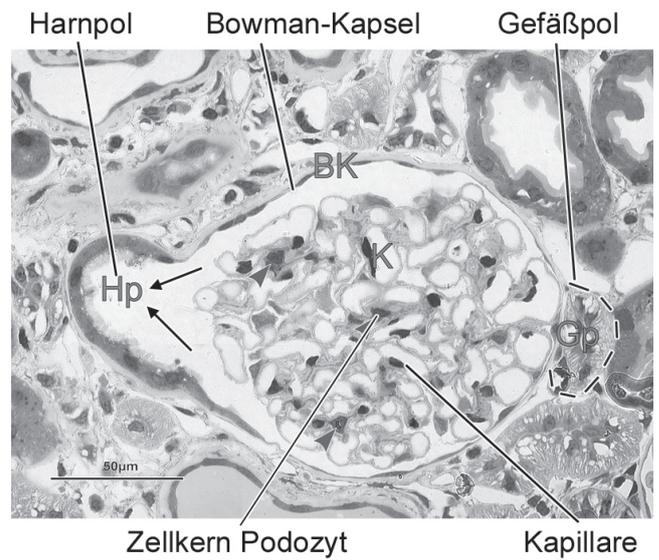

© MEDI-LEARN

Vergleich Glomerulum im EM und in Toluidinblaufärbung