Skriptenreihe

Band Histologie 2 / Abbildung 30



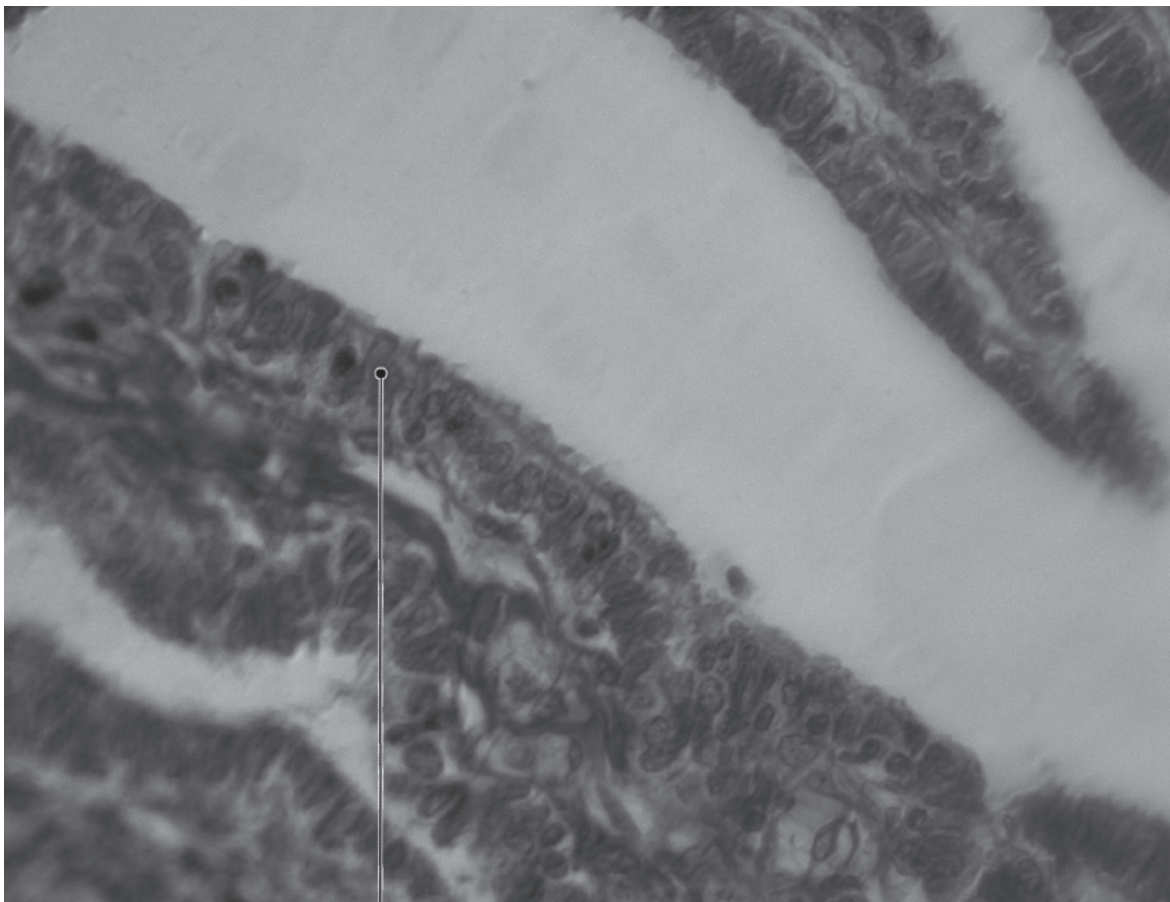

einschichtiges Flimmerepithel (Kinozilien)

© MEDI-LEARN

Tuba ovarii