Skriptenreihe

# Band Physiologie 3 / Abbildung 9



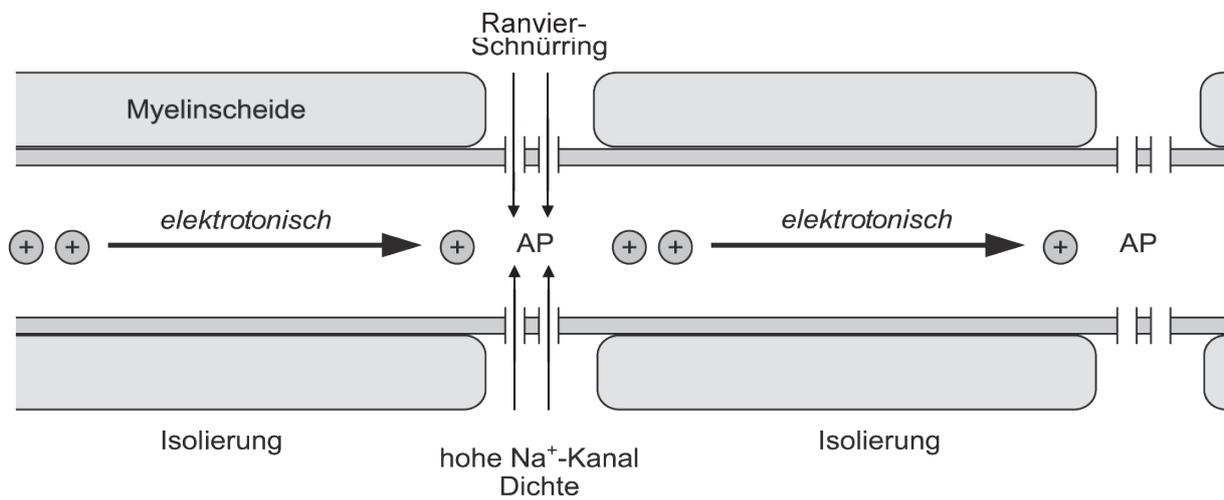

© MEDI-LEARN

---

Saltatorische Leitung entlang eines Axons