Skriptenreihe

## Band Anatomie 3 / Abbildung 7



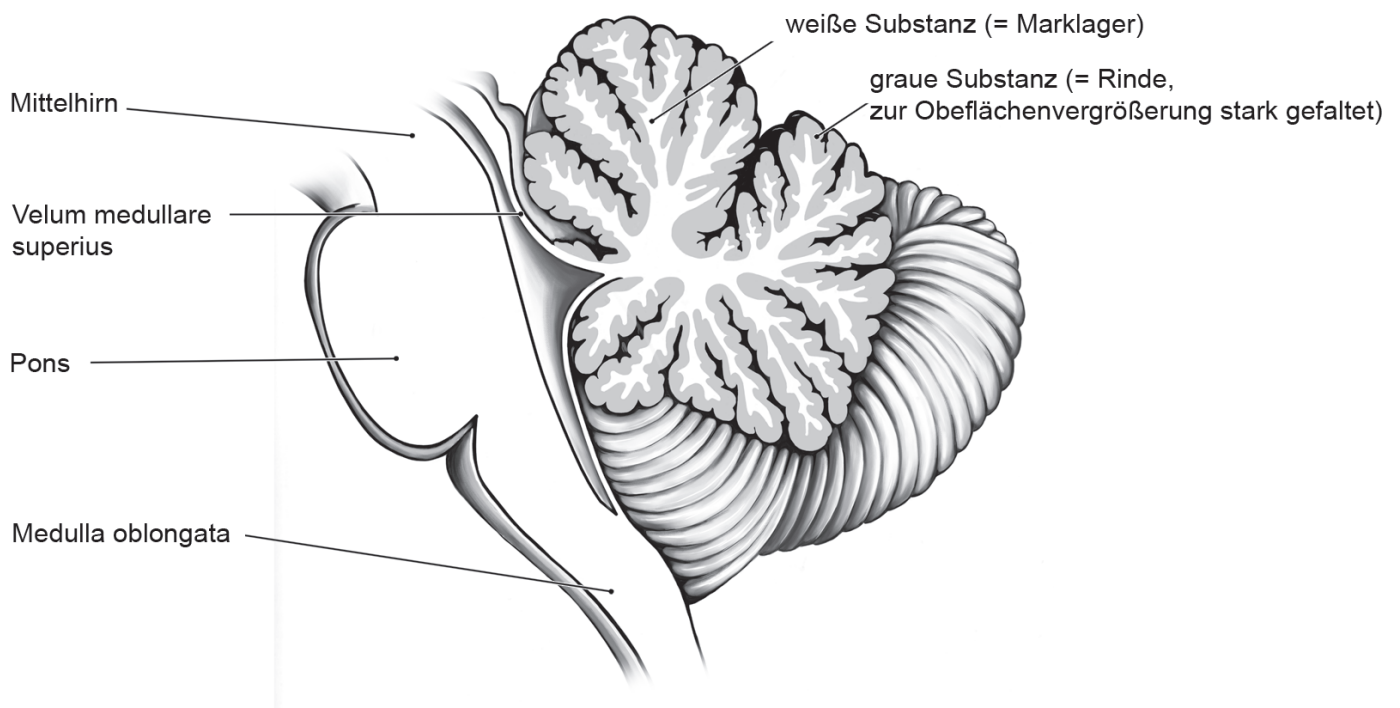

© MEDI-LEARN

---

Medianer Sagittalschnitt durch das Kleinhirn