Skriptenreihe

Band Anatomie 3 / Abbildung 8



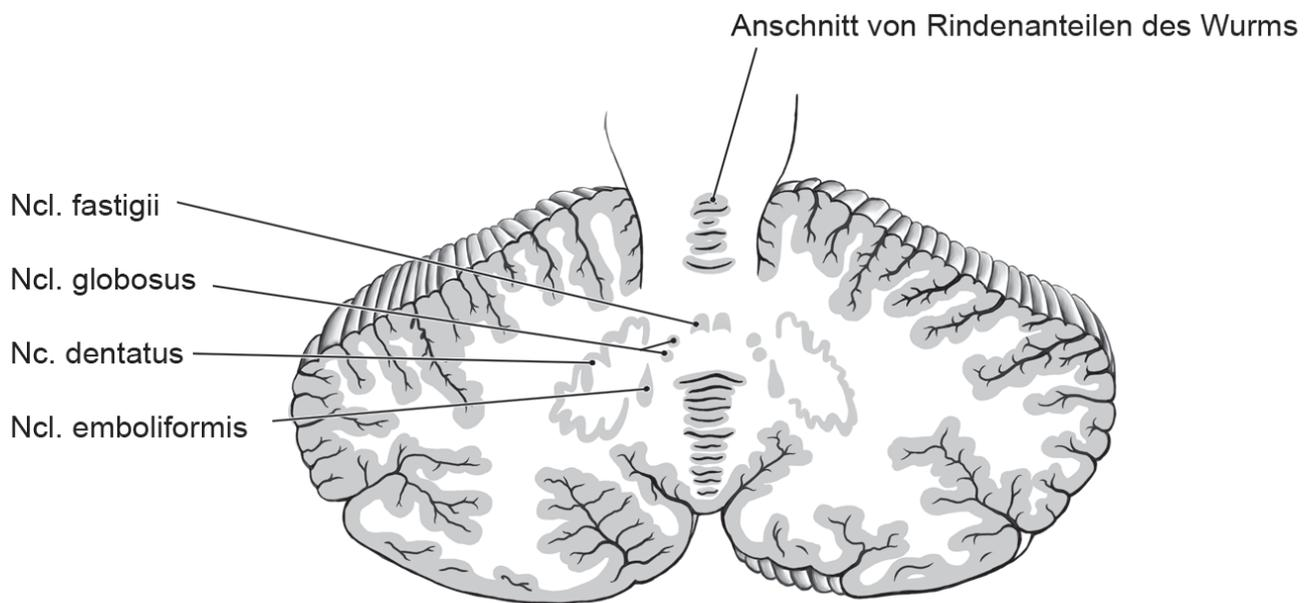

© MEDI-LEARN

Horizontalschnitt durch das Kleinhirn