Skriptenreihe

Band Anatomie 4 / Abbildung 17



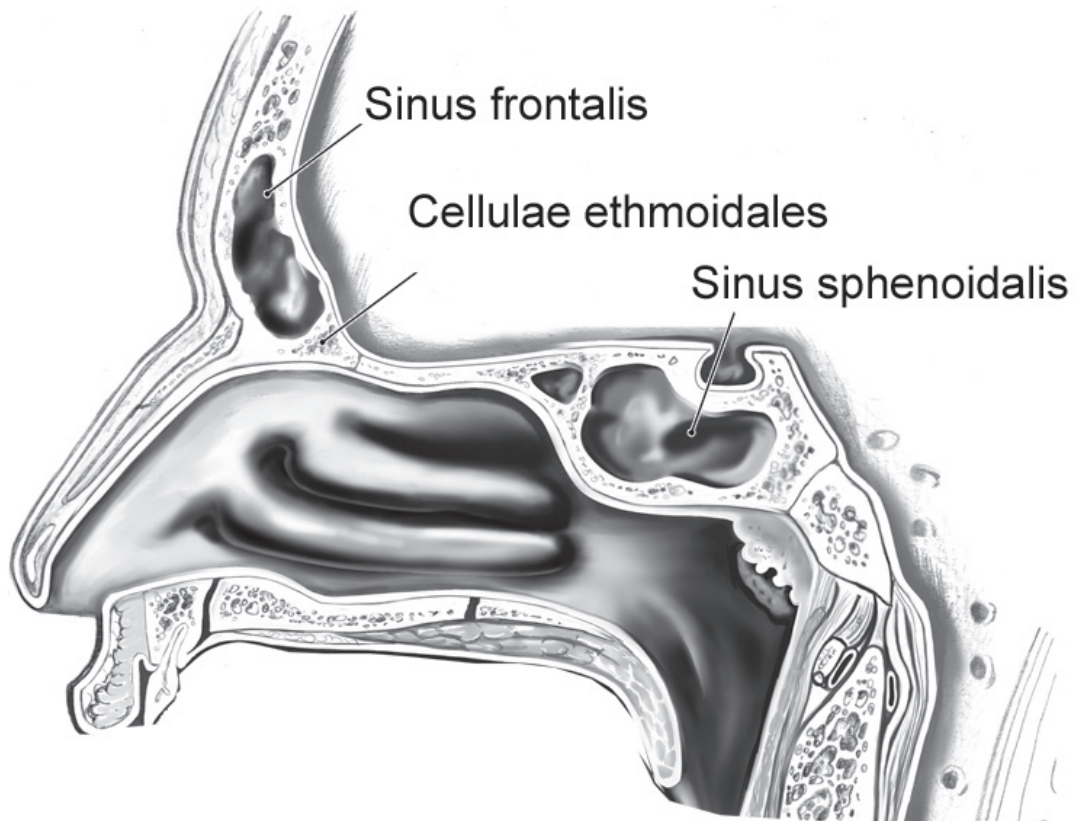

© MEDI-LEARN

Nasennebenhöhlen (Sagittalschnitt)