Skriptenreihe

Band Anatomie 4 / Abbildung 37



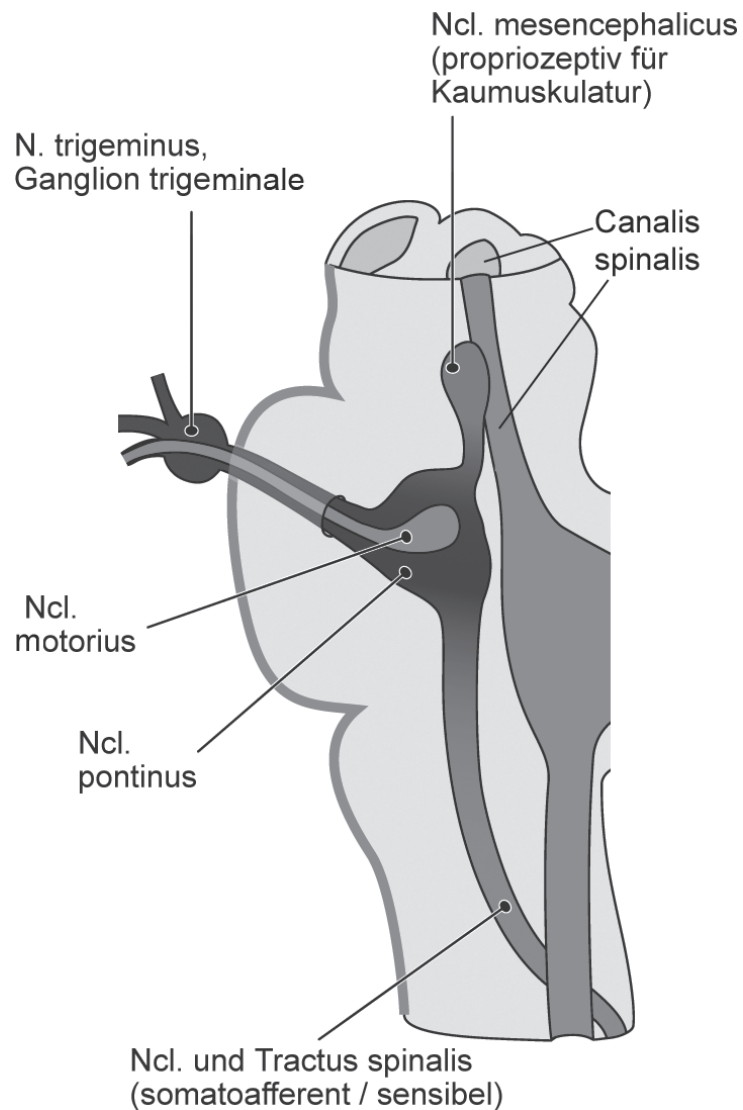

© MEDI-LEARN

Kerne des N. trigeminus im Hirnstamm