Band Anatomie 6/ Abbildung 14



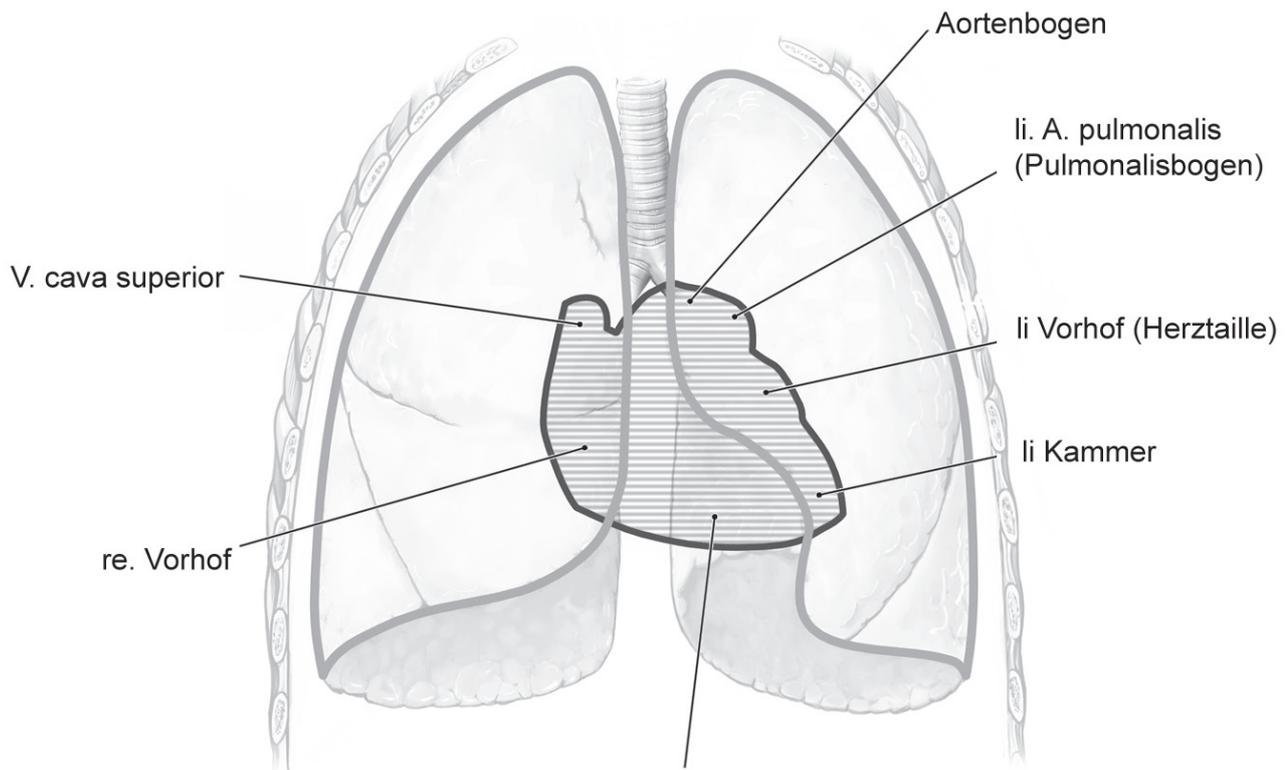

re. Kammer von Sternum
überlagert und vom Zwerchfell
nicht abzugrenzen