Skriptenreihe

Band Anatomie 6/ Abbildung 19



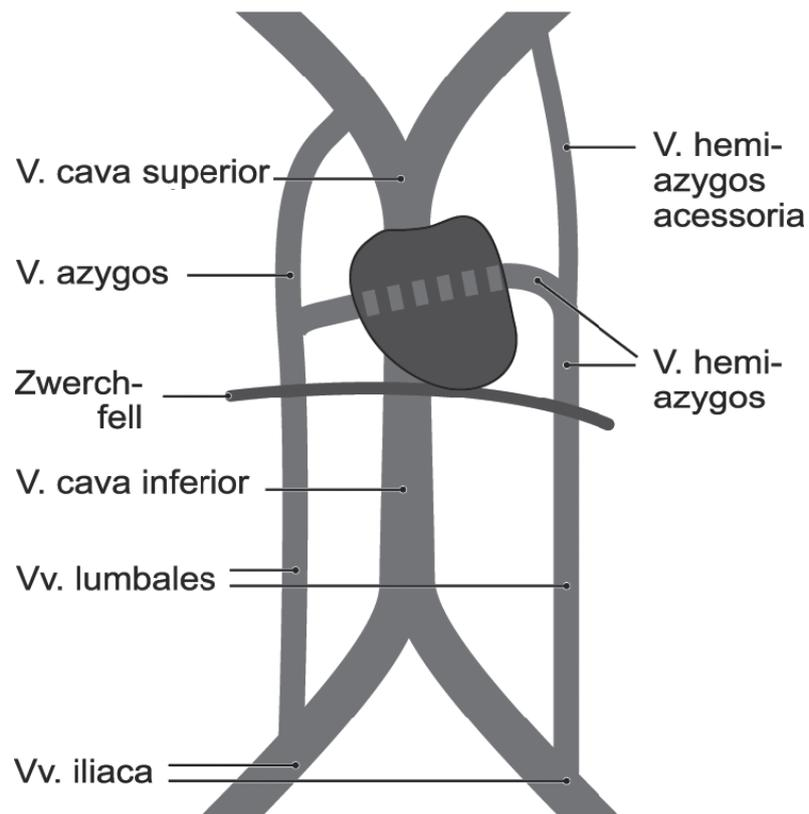

© MEDI-LEARN

Verlauf von V. azygos und V. hemiazygos