Skriptenreihe

Band Anatomie 2 / Abbildung 19

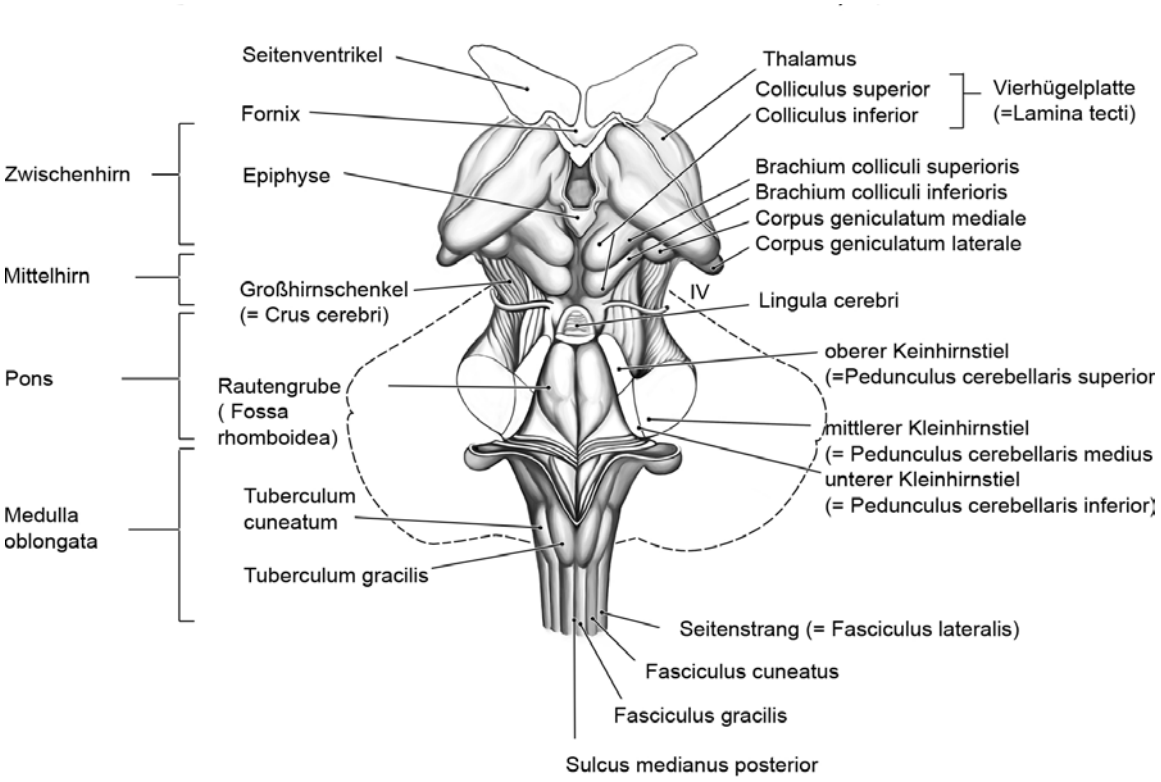

© MEDI-LEARN

Hirnstamm und Zwischenhirn von dorsocranial