Skriptenreihe

Band Histologie 1 / Abbildung 14

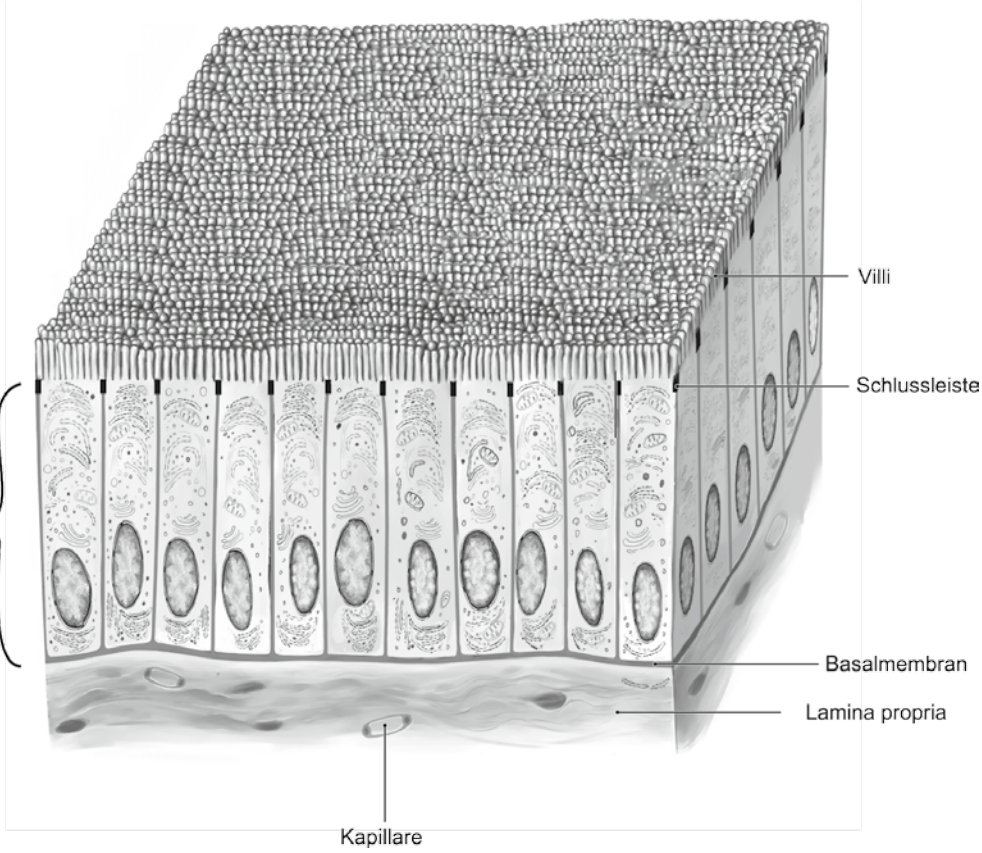

© MEDI-LEARN

einschichtiges hochprismatisches Epithel