Skriptenreihe

Band Anatomie 3 / Abbildung 4



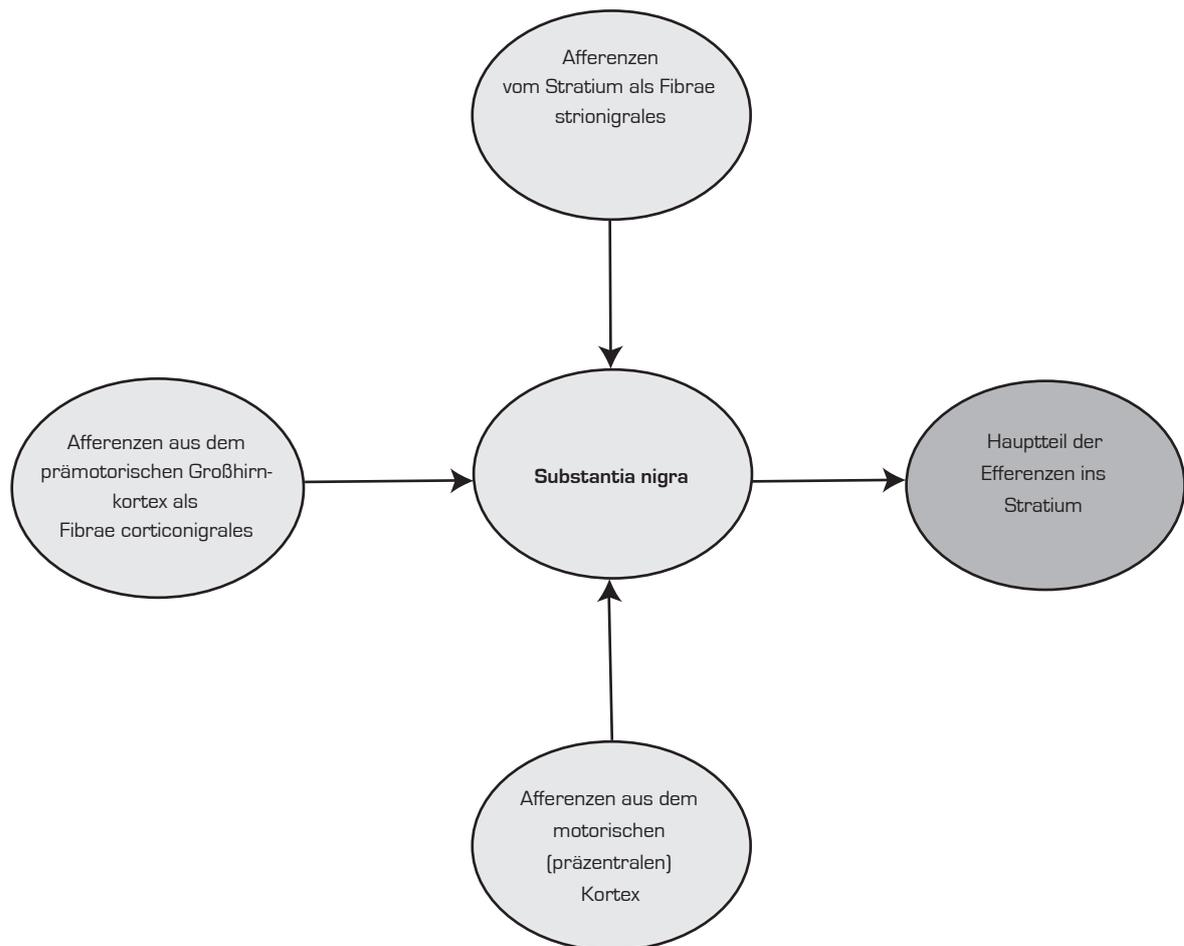

© MEDI-LEARN

Wichtige Projektionen der Substantia nigraa