Skriptenreihe

Band Anatomie 3 / Abbildung 7



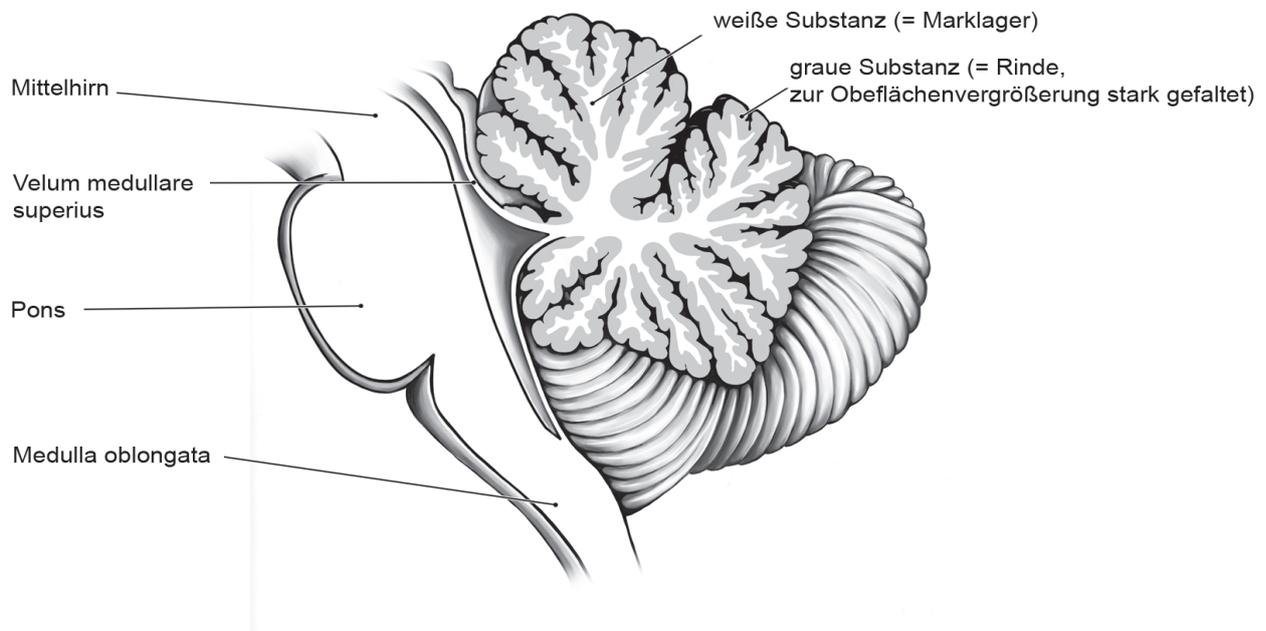

© MEDI-LEARN

Medianer Sagittalschnitt durch das Kleinhirn