Skriptenreihe

Band Anatomie 4 / Abbildung 11



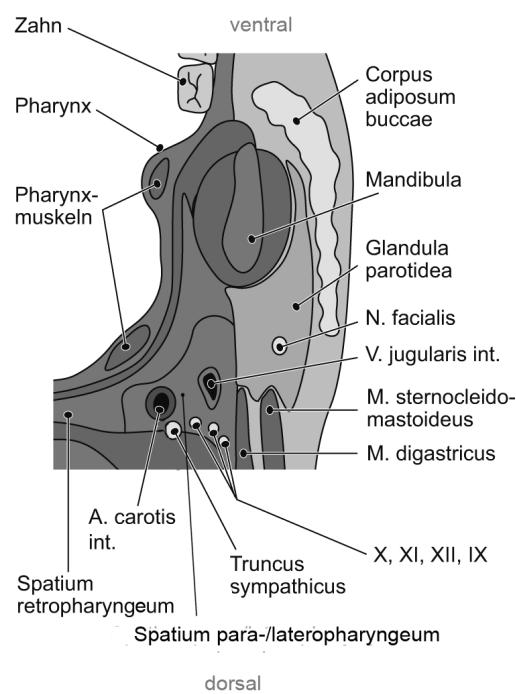

Spatium para-/lateropharyngeum, Blick von kranial