Skriptenreihe

Band Anatomie 4 / Abbildung 2



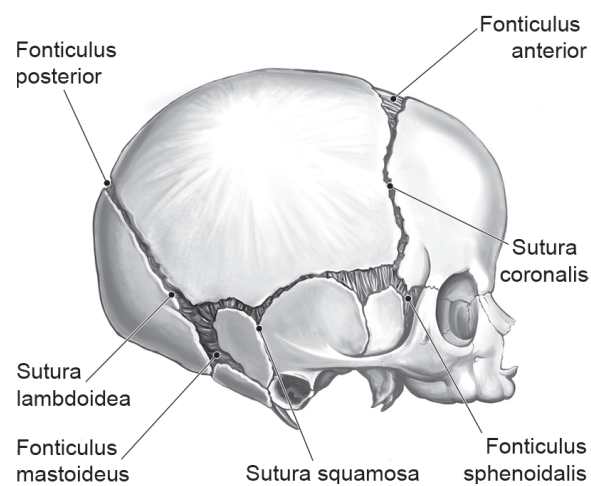

© MEDI-LEARN

Schädel des Neugeborenen, Ansicht von lateral